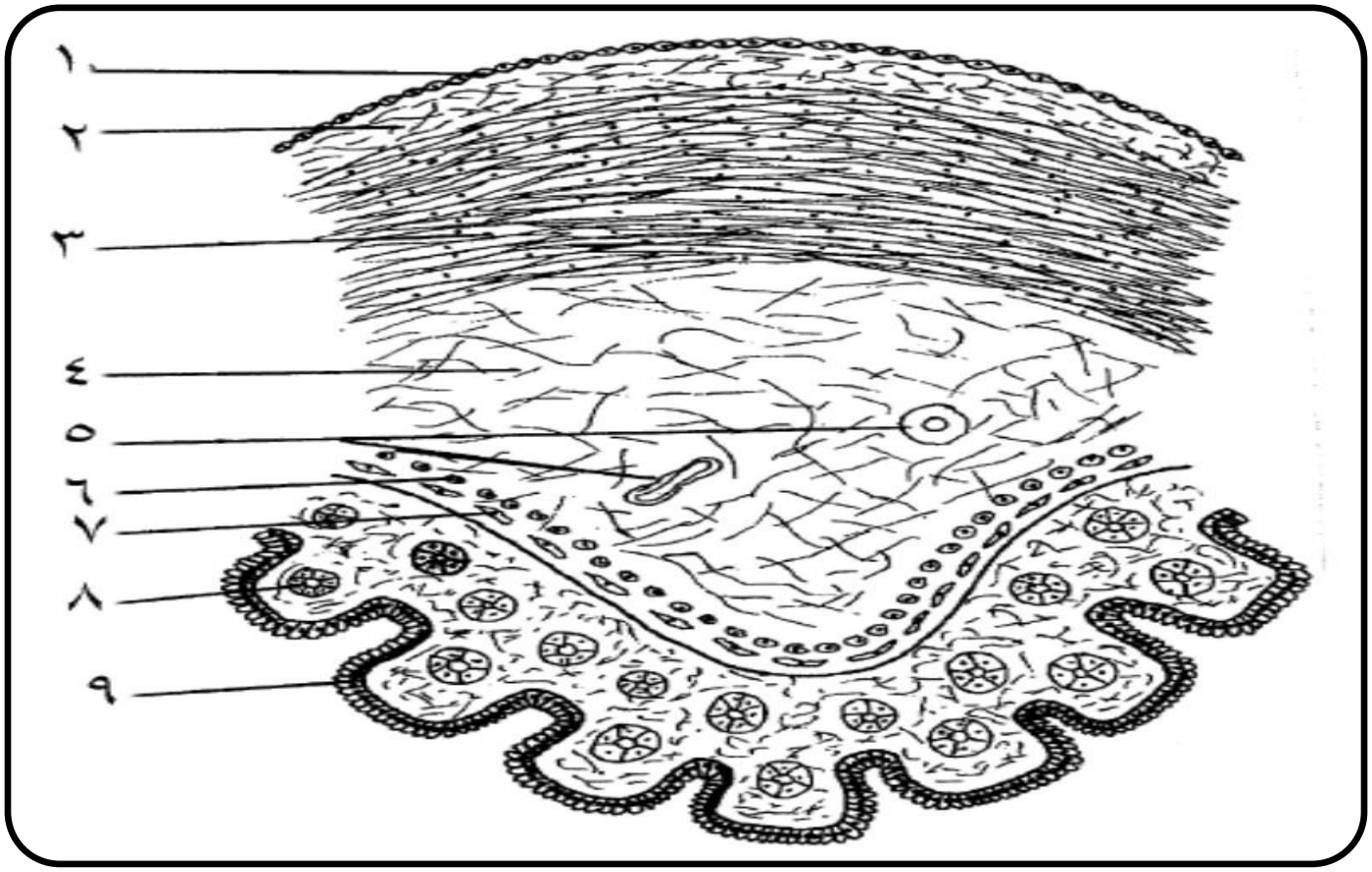
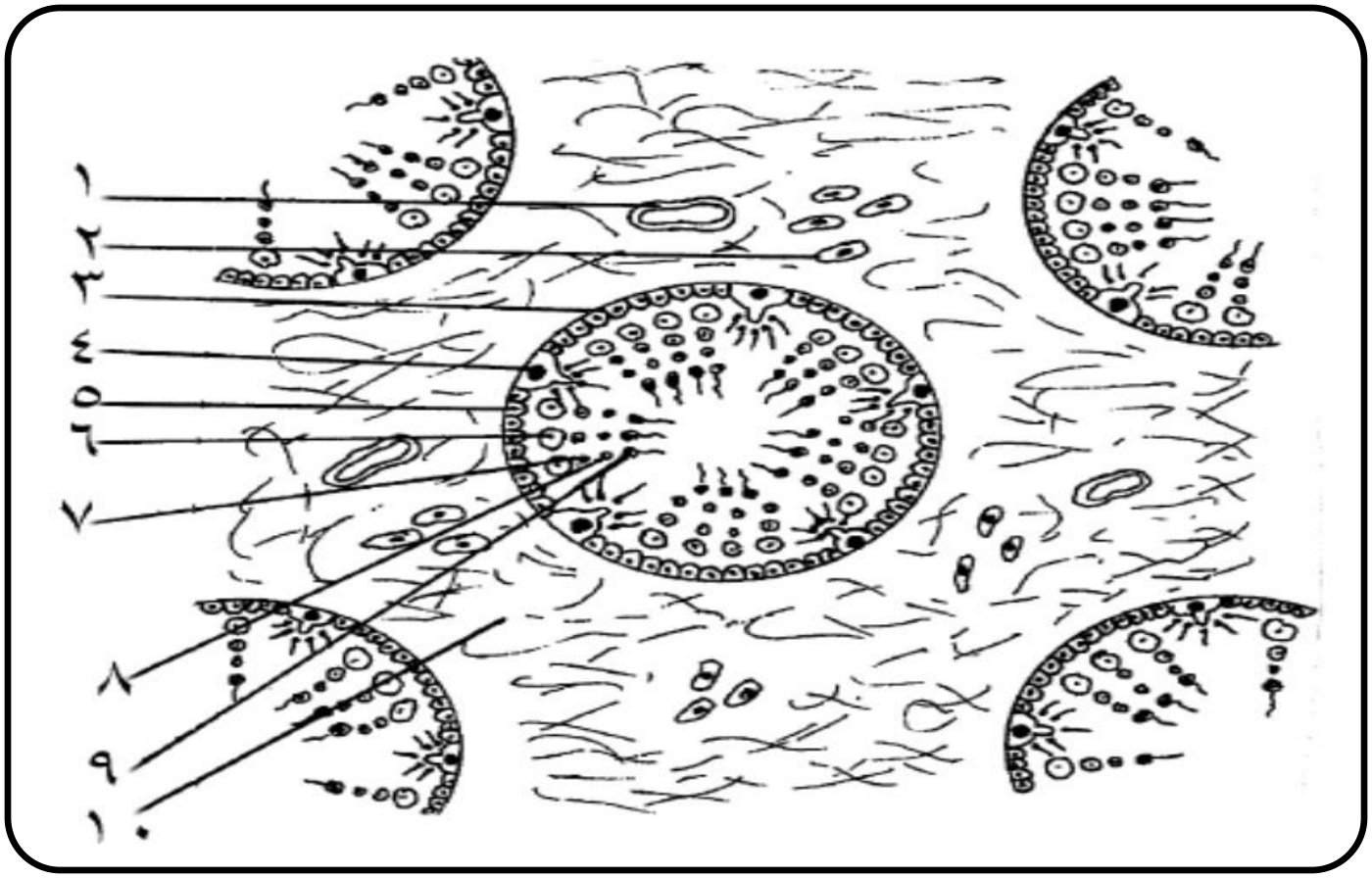
قطاع عرضي في معدة ضفدعة



1- نسيج طلائي حرشفي بسيط
2- نسيج ضام مفكك
3- الياف عضلية دائرية
4- نسيج ضام مفكك
5- أوعية دموية
6- ألياف عضلية طولية
7- الياف عضلية دائرية
8- غدد أنبوبية
9- نسيج طلائي عمادي بسيط

https://www.youtube.com/watch?v=vfF3pR8Knok

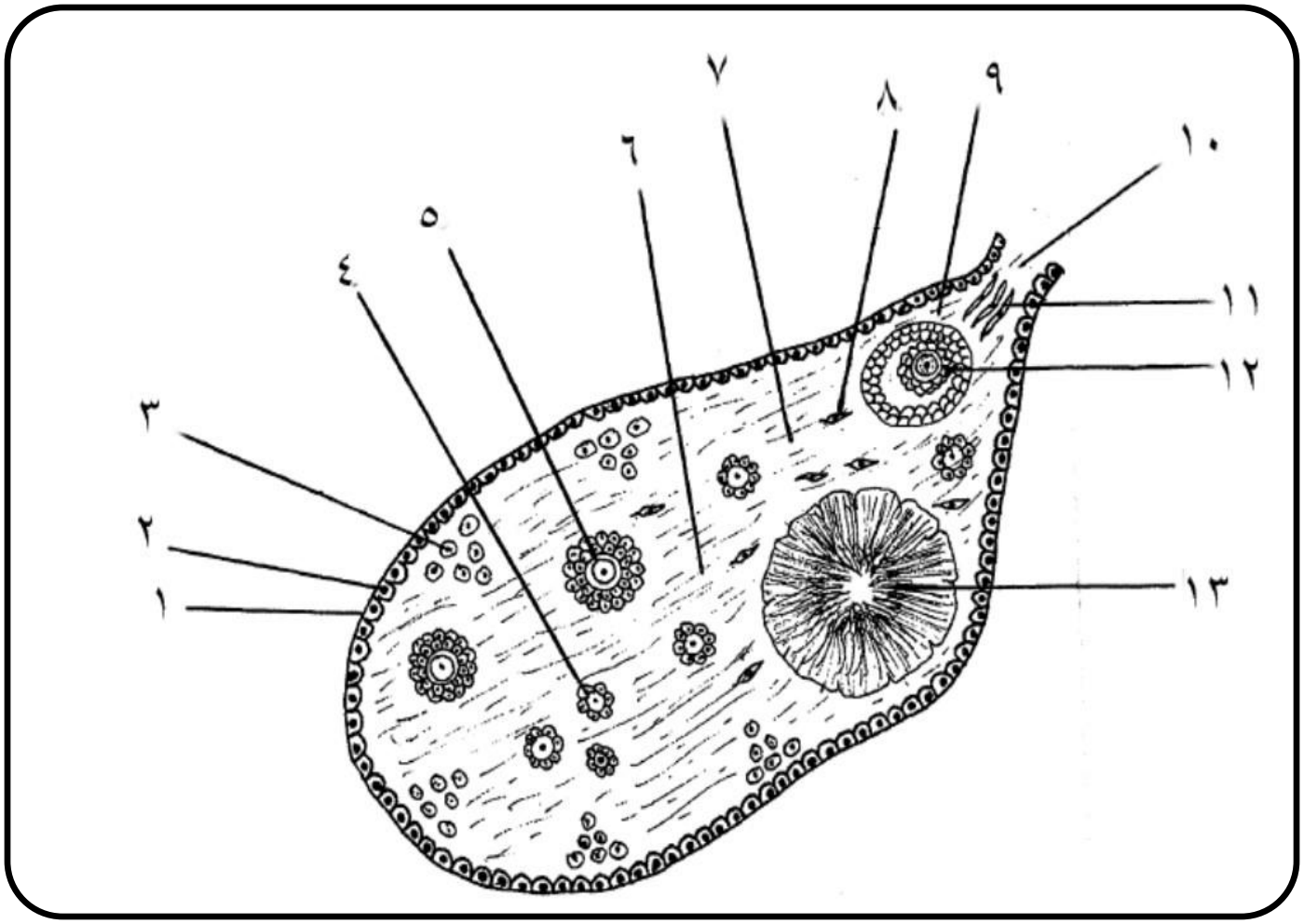
قطاع عرضي في خصية أرنب



1- وعاء دموي
2- خلايا بينية
3- انبوبة منوية
4- خلية سرتولي
5- أمهات المني
6- خلية منوية ابتدائية
7- خلية منوية ثانوية
8- طلائع منوية
9- حيوانات منوية
10-نسيج ضام

https://www.youtube.com/watch?v=zSUJvMrRBaE&t=3s

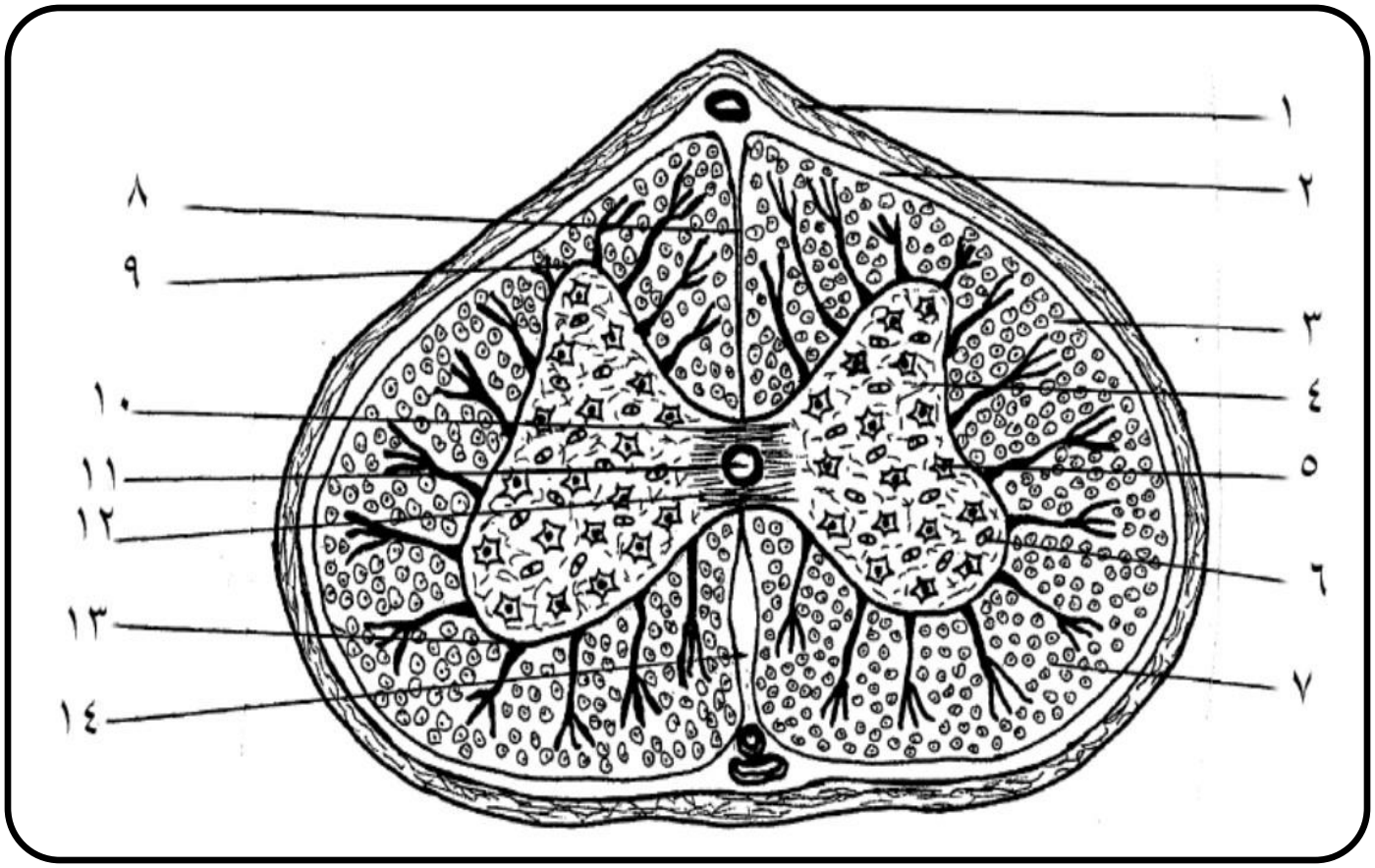
قطاع عرضي في مبيض أرنب



1- طلائية بريتونية
2- طبقة طلائية منبتة
3- اعشاش امهات البيض
4- خلايا بيضية ابتدائية
5- خلايا بيضية ثانوية
6- النخاع
7- السدى
8- خلايا بين حويصلية
9- القشرة
10- السرة
11-الياف عضلية ملساء
12- حويصلة جراف
13- الجسم الاصفر

https://www.youtube.com/watch?v=uNTcvA5xO6A

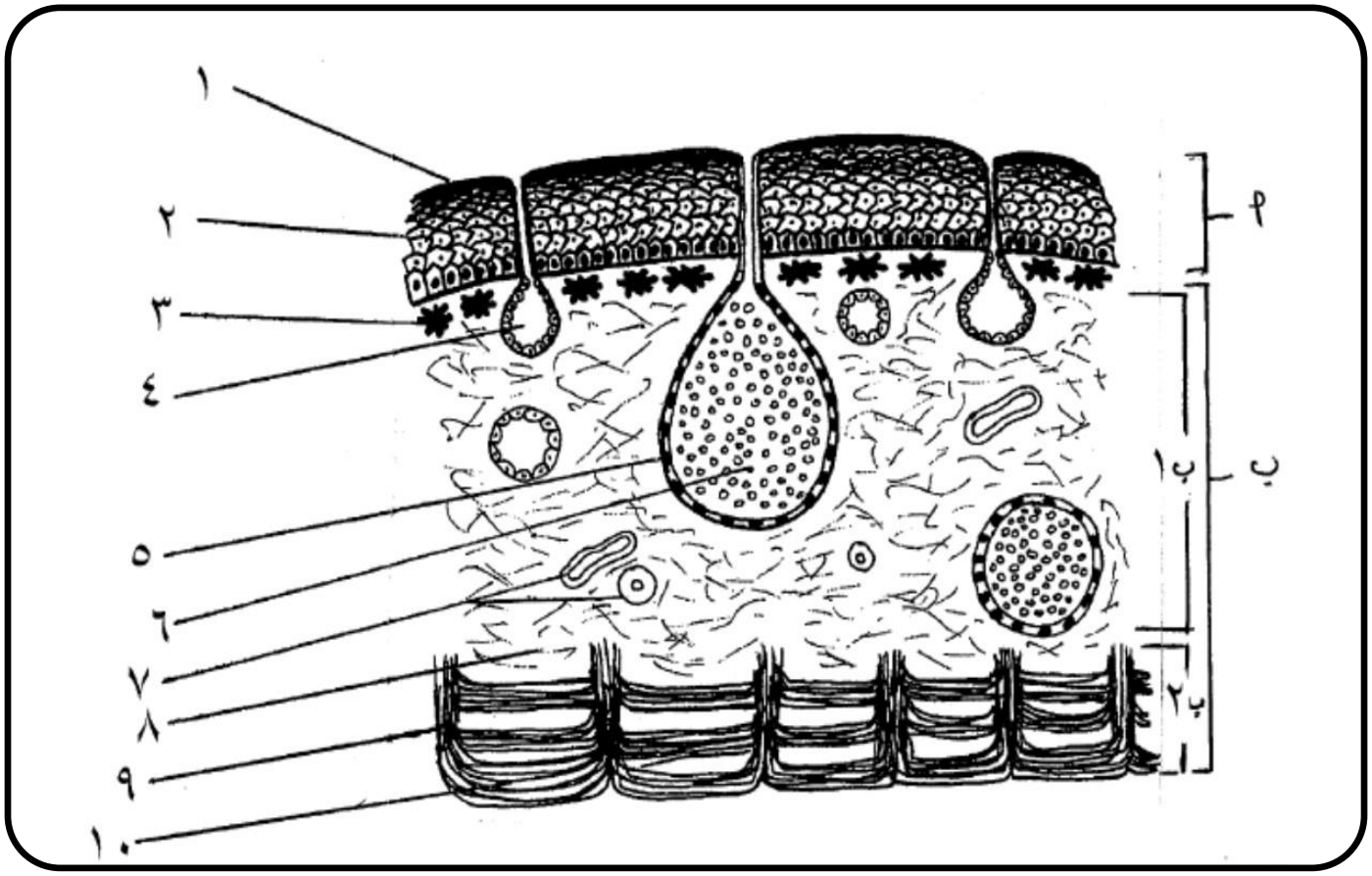
قطاع عرضي في الحبل الشوكي للأرنب



1- الام الجافية
2- الام الحنون
3- المادة البيضاء
4- المادة السنجابية
5- اجسام الخلايا العصبية
6- خلايا الغراء العصبي
7- الياف عصبية
8- الشرم الظهري
9- قرن ظهري
10- مقرن ظهري
11- قناة مركزية
12- مقرن بطني
13-قرن بطني
14-الشرم البطني

https://www.youtube.com/watch?v=y0vnBNxlYBI&t=20s

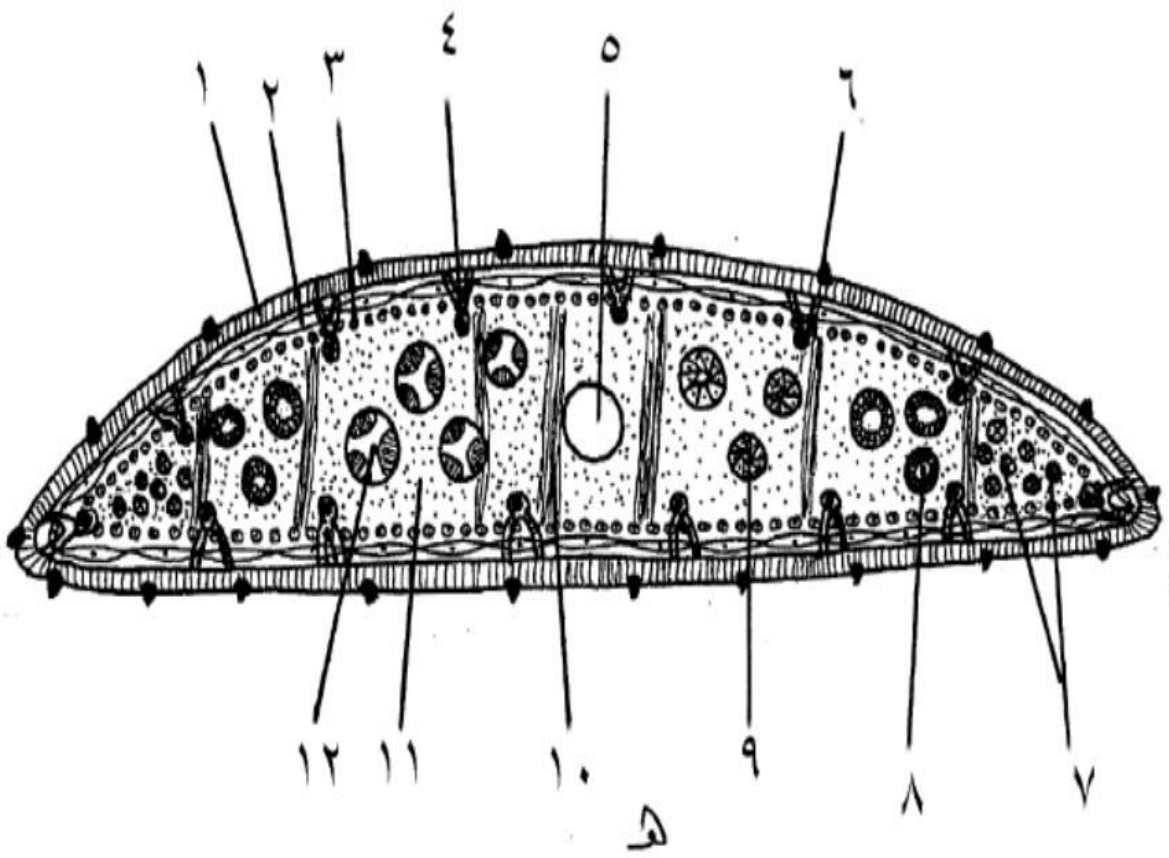
قطاع رأسي في جلد ضفدعة



1- طبقة قرنية
2- نسيج طلائي حرشفي مركب
3- بوصيات سوداء
4- غدة مخاطية
5- غدة سامة
6- حبيبات افراز
7- اوعية دموية
8- نسيج ضام مفكك
9- فسائل رأسية
10- فسائل عرضية

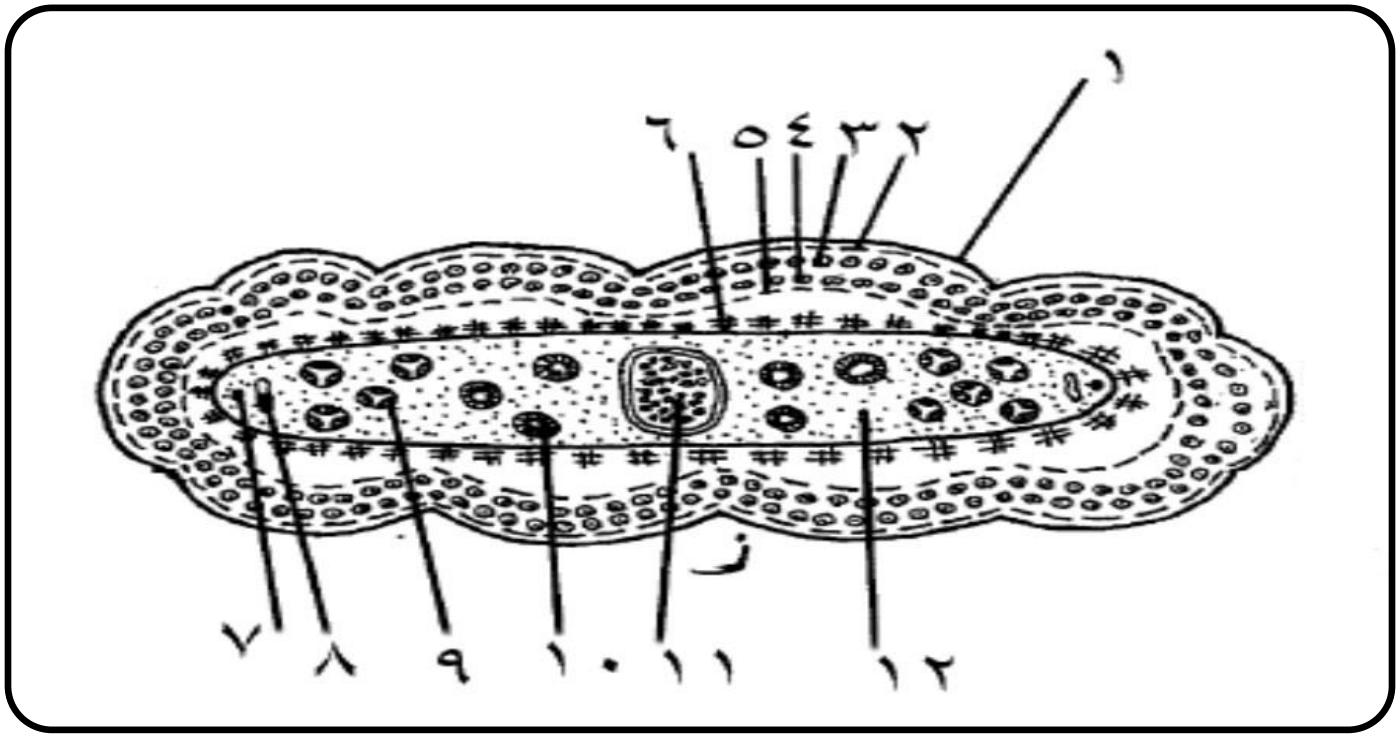
https://www.youtube.com/watch?v=5b4dB5X0Ym4

قطاع عرضي في الدودة الكبدية العظمى



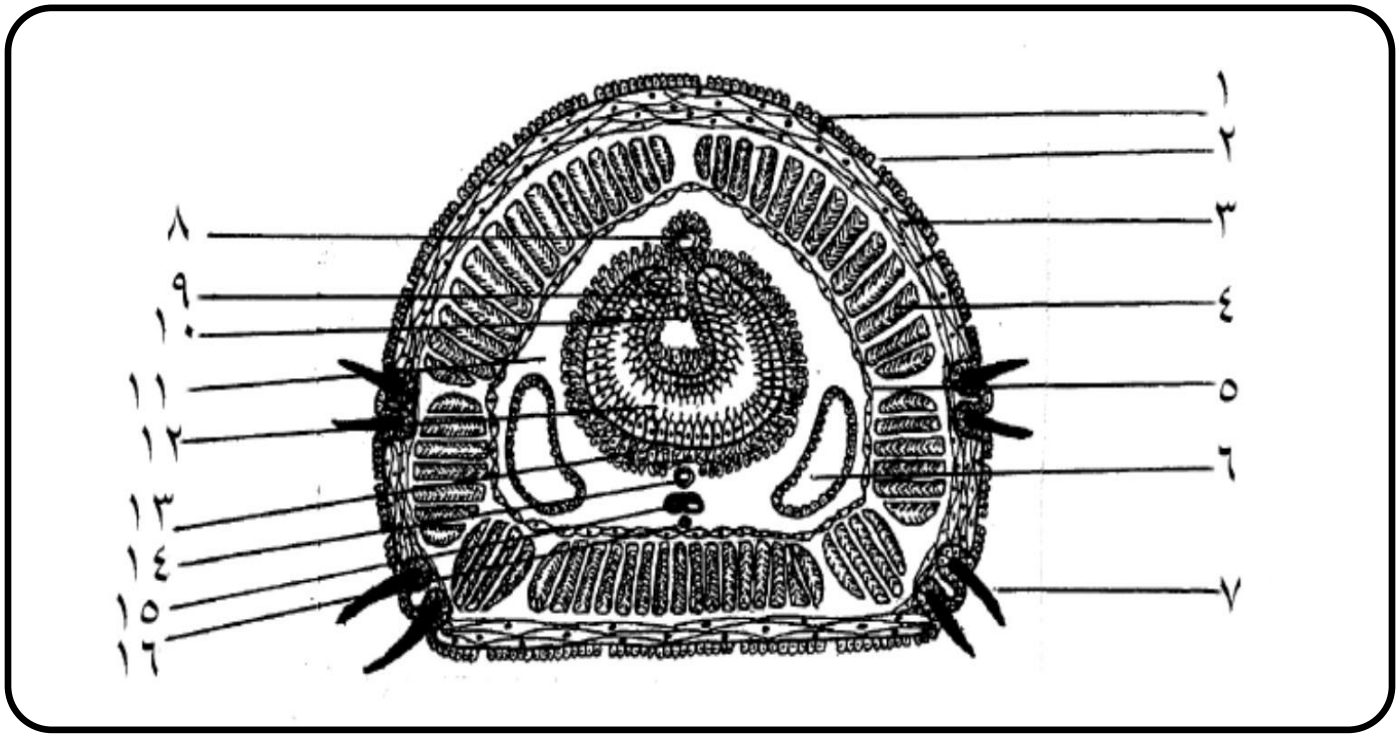
1- إهاب
2- الياف عضلية دائرية
3- الياف عضلية طولية
4- خلية مكونة للإهاب
5- قناة إخراجية رئيسية
6- شويكة
7- غدد محية
8- تفرعات الردب المعوي
9- قطاعات في المبيض
10- فسائل عضلية رأسية
11- البرانشيما
12- قطاعات في الخصي

قطاع عرضي في قطعة لسانية ناضجة للدودة الشريطية



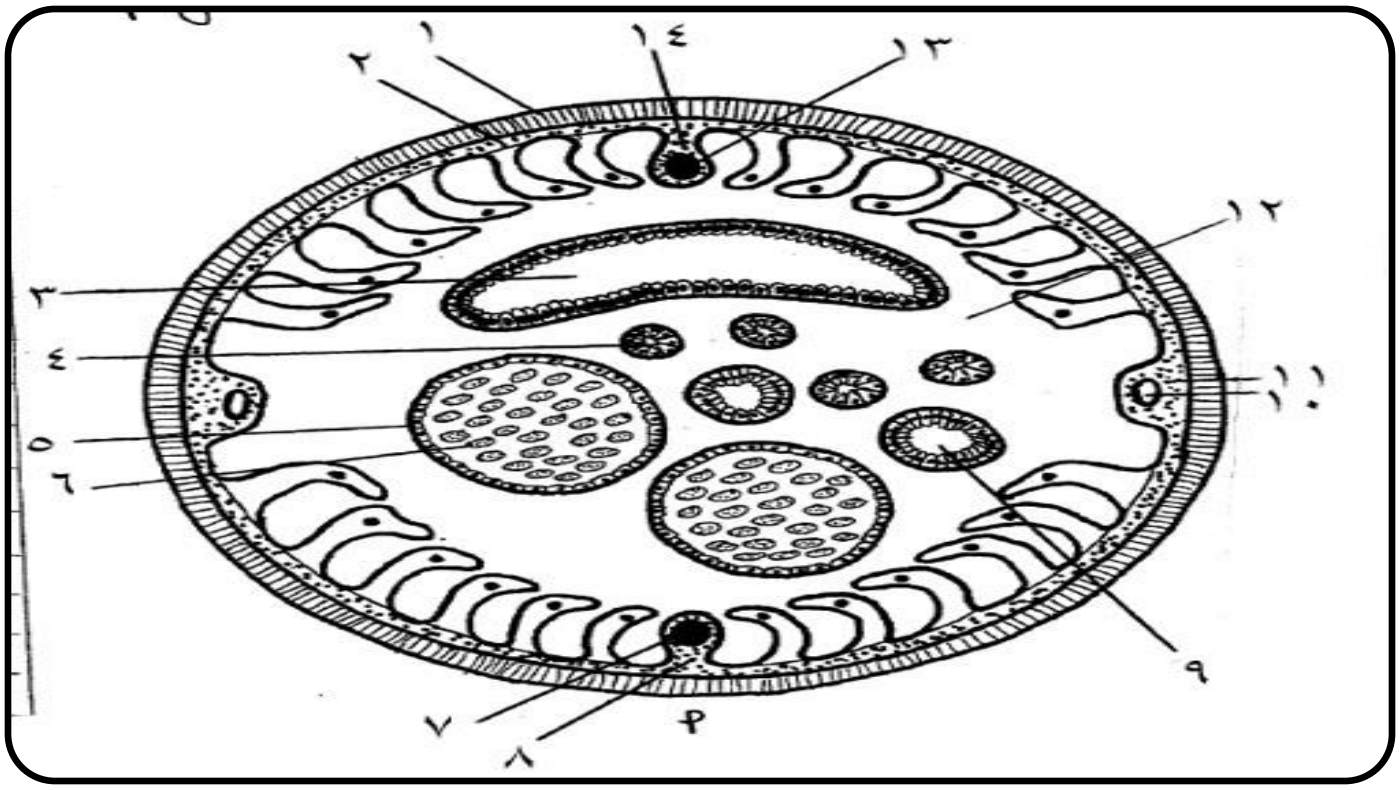
1- الاهاب
2- الياف عضلية دائرية
3- الياف عضلية طولية
4- الياف عضلية طولية
5- الياف عضلية دائرية
6- ألياف عضلية مستعرضة
7- حبل عصبي
8- قناة اخراجية
9- قطاعات في الخصية
10- قطاعات في المبيض
11- الرحم
12- البرانشيما

قطاع عرضي في دودة الأرض



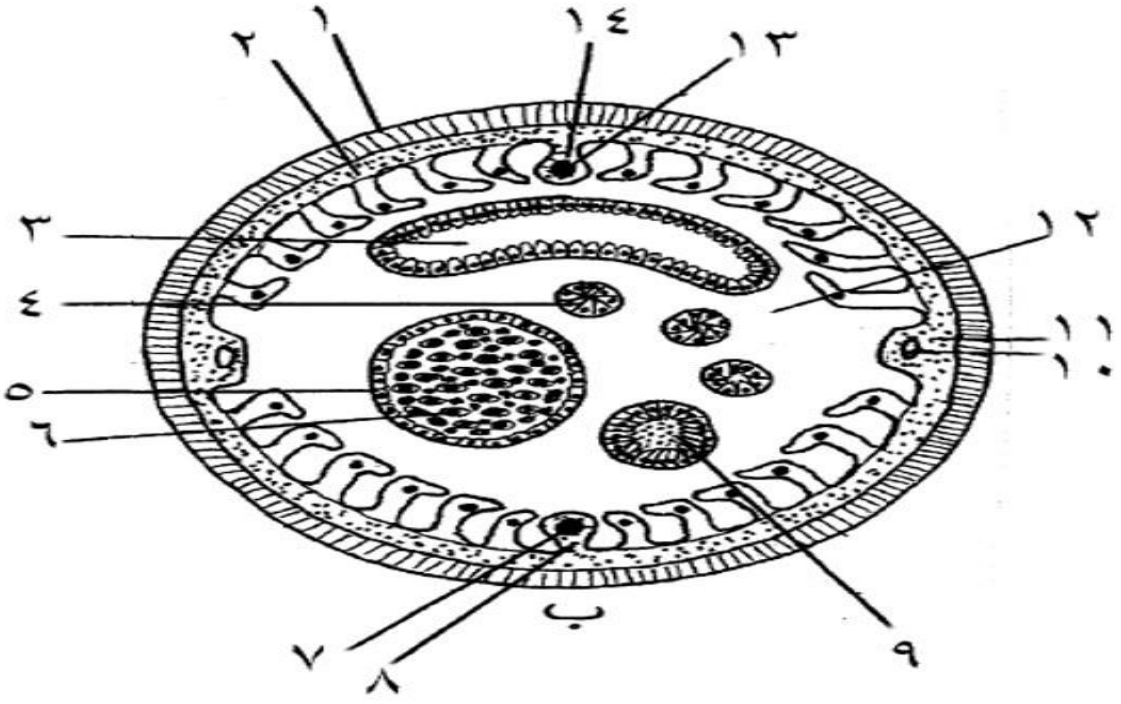
1- جليد
2- خلية كأسية
3- عضلات دائرية
4- عضلات طولية
5- طبقة طلائية سيلومية
6- نفريديا
7- شوكة
8- وعاء دموي ظهري
9- ثنية التفلوسول
10- وعاء دموي تفلوسولي
11- تجويف الجسم
12- الامعاء
13- طبقة سيلومية حشوية
14- وعاء دموي بطني
15- حبل عصبي
16- وعاء دموي تحت عصبي

قطاع عرضي في انثى اسكارس



1- كيوتيكل
2- الهيبودرمس
3- أمعاء
4- مبيض
5- رحم
6- بويضات مخصبة
7- حبل عصبي بطني
8- خط بطني
9- قناة البيض
10- قناة اخراجية
11- خط جانبي
12- تجويف جسم كاذب
13- حبل عصبي ظهري
14- خط ظهري

قطاع عرضي في ذكر اسكارس



1- كيوتيكل
2- الهيبودرمس
3- أمعاء
4- خصية
5- حويصلة منوية
6- حيوانات منوية
7- حبل عصبي بطني
8- خط بطني
9- وعاء ناقل
10- قناة اخراجية
11- خط جانبي
12- تجويف جسم كاذب
13- حبل عصبي ظهري
14- خط ظهري