SIFATLAR

Üç takılı sıfatlar

Bu sıfatlar niteledikleri isimlerin cinslerine göre sözcük sonuna değişik ekler alırlar

maximus, maxima, maximum

Bu sıfat genellikle şu şekilde yazılır

maximus, -a, -um

Birincisi masc, ikincisi fem, üçüncüsü Nötr içindir.

Liste-7: Anatomi terimlerinde sık kullanılan sıfat örnekleri:

a) Üç takılı sıfat örnekleri:

accessorius, -a, -um eklenti olan, ikincil, yardımcı, aksesuvar
adiposus, -a, -um yağlı, yağ dokusu ile ilgili
albus, -a, -um beyaz
coronarius, -a, -um taşçı
dexter, -a, -um sağ, sağdaki
externus, -a, -um dış, dıştaki
gluteus, -a, -um kaba ete ilişkin, kaba et ile ilgili
griseus, -a, -um gri
intermedius, -a, -um ortadaki, iki şey arası
internus, -a, -um iç, içteki
latissimus, -a, -um en geniş
latus, -a, -um geniş
liber, -a, -um serbest
longissimus, -a, -um en uzun

longissimus, -a, -um en uzun
longitudinalis, -e uzunlamasına
longus, -a, -um uzun
magnus, -a, -um büyük
maximus, -a, -um en büyük
medianus, -a, -um orta, ortada, ortadaki
minimus, -a, -um en küçük
obliquus, -a, -um oblik, eğik
obturatus, -a, -um kapatılmış, kapalı
parvus, -a, -um küçük
popliteus, -a, -um diz ardı ile ilgili
primus, -a, -um birinci, ilk
profundus, -a, -um derin, derindeki
pterygoideus, -a, -um kanatlı, kanatsı
quadratus, -a, -um kare
quartus, -a, -um dördüncü
radiatus, -a, -um

profundus, -a, -um derin, derindeki
pterygoideus, -a, -um kanatlı, kanatsı
quadratus, -a, -um kare
quartus, -a, -um dördüncü
radiatus, -a, -um ışınsal yayılma gösteren
rectus, -a, -um düz
rotundus, -a, -um yuvarlak
secundus, -a, -um ikinci
sigmoideus, -a, -um "s" harfine benzeyen
sinister, -a, -um sol, soldaki
spinosus, -a, -um dikenli, dikensi
suspensorius, -a, -um asıcı
tertius, -a, -um üçüncü
transversus, -a, -um enine, transvers

İstisna

Tekil nominativus ve Masculin hali er ile biten sıfatlar

Dexter, dextra, dextrum

Sinister, sinistra, sinistrum,

Liber, libera, liberum

Birincisi masc, ikincisi fem, üçüncüsü Nötr içindir.

b) İki takılı sıfat örnekleri:

anterior, -ius daha ön, daha öndeki
articularis, -e oynakla ilgili, oynağa ilişkin
brevis, -e kısa
centralis, -e merkezi
communis, -e ana, ortak, genel
coronalis, -e taçsı
distalis, -e merkezden uzak
dorsalis, -e sırt tarafına ilişkin, sırtsal
epiduralis, -e dura mater üstü oluşumlarla ilgili
femoralis, -e uylukla ilgili, uyluğa ilişkin
frontalis, -e alınla ilgili, alına ilişkin
genitalis, -ek genital organlarla ilgili
horizontalis, -e yatay
inferior, -ius daha alt, daha alttaki

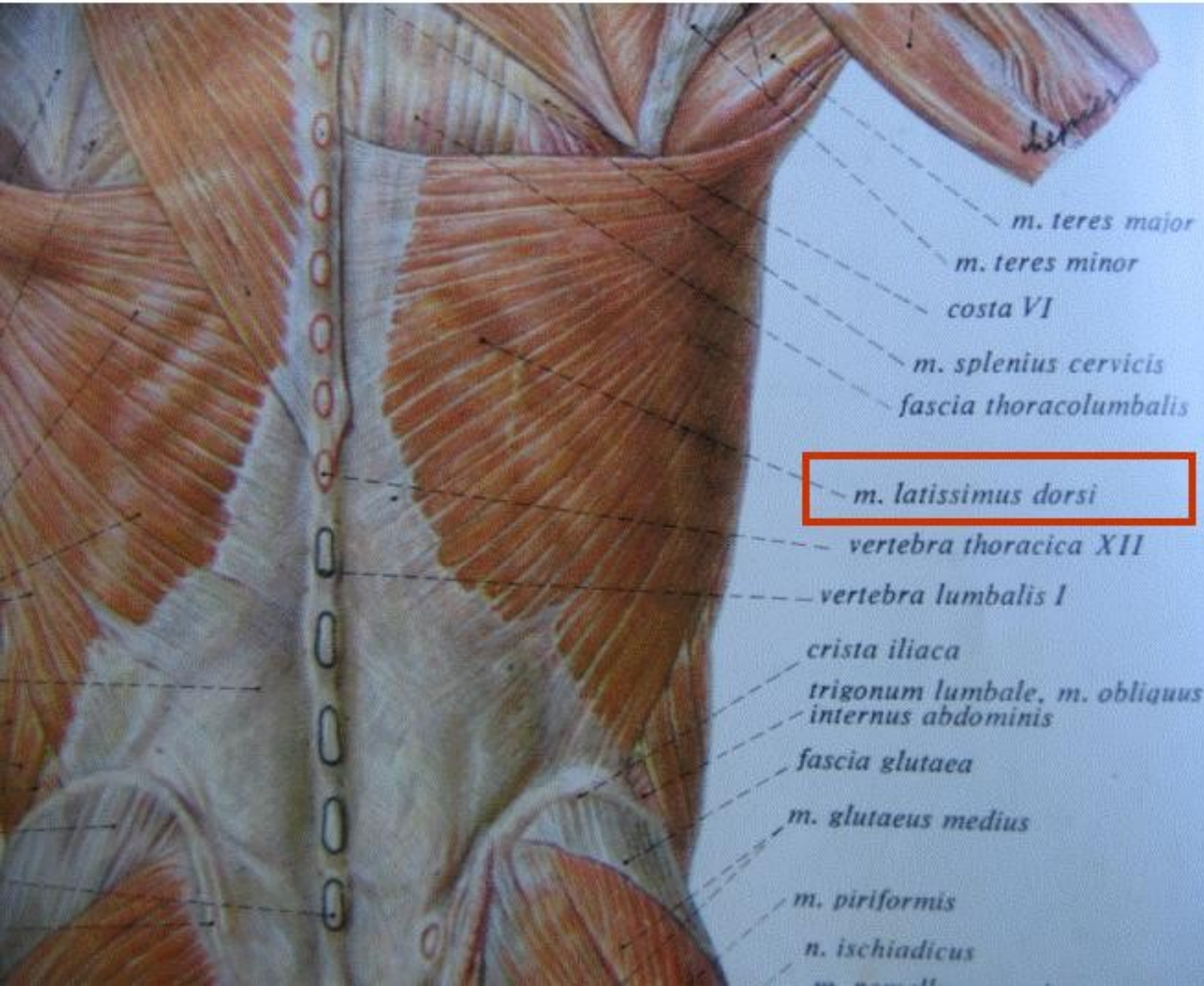
genitalis, -ek genital organlarla ilgili
horizontalis, -e yatay
inferior, -ius daha alt, daha alttaki; alt, alttaki
lateralis, -e dışyan, dışyandaki
major, -ius daha büyük
medialis, -e içyan, içyandaki
minor, -us daha küçük
ovalis, -e oval
posterior, -ius daha arka, daha arkadaki
proximalis, -e merkeze yakın
sagittalis, -e önden arkaya doğru, ok yönünde
semilunaris, -e yarımay şeklinde olan
superficialis, -e yüzeysel, yüzeydeki
superior, -ius daha üst, daha üstteki; üst, üstteki
terminalis, -e son
transversalis, -e enine, transvers
ventralis, -e karın tarafına ilişkin, karınsal
verticalis, -e düşey, dikey, dikine, vertikal

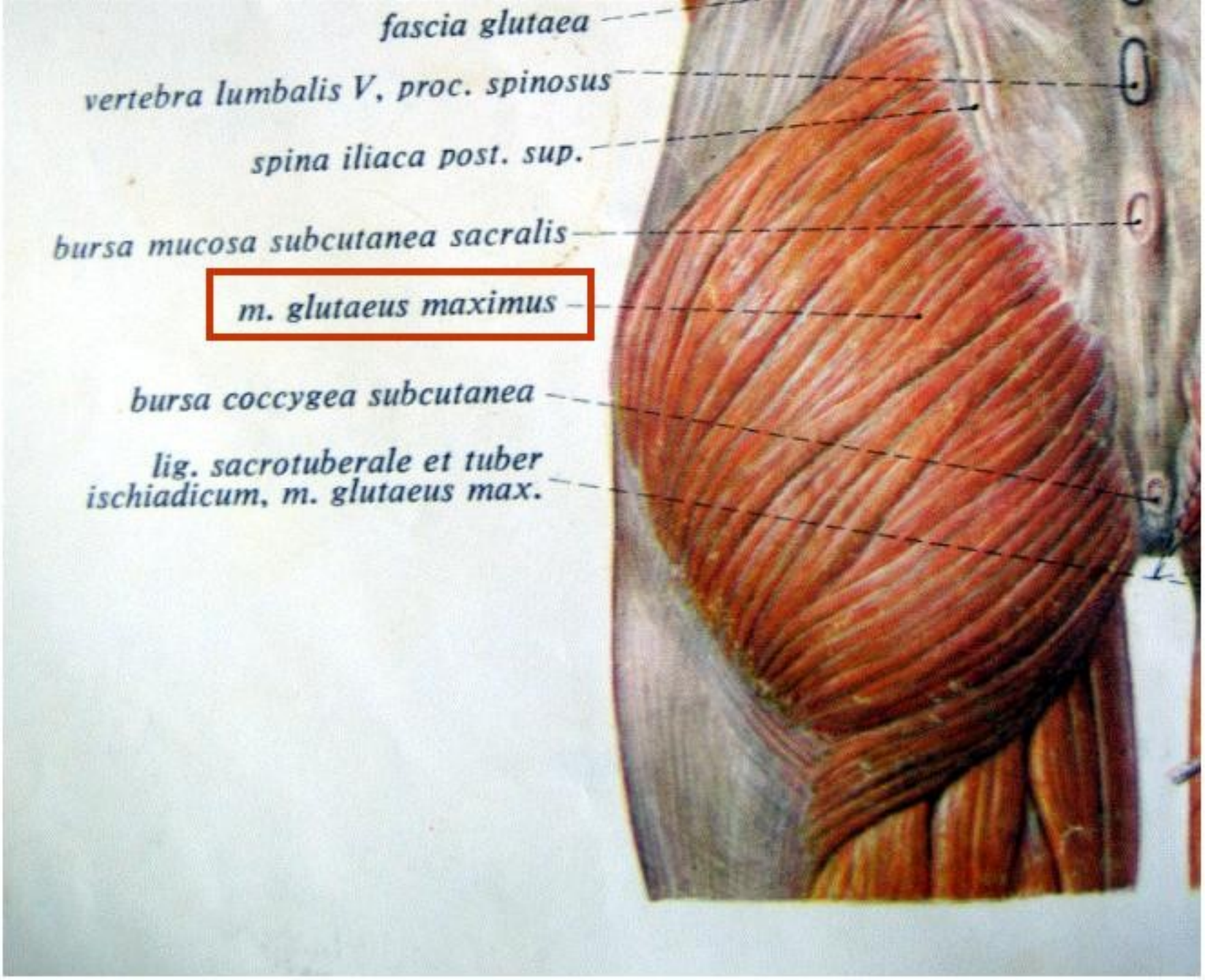
c) Tek takılı sıfat örnekleri:

abducens uzaklaştıran
ascendens yükselen, çıkan
biceps iki başlı
communicans birleştiren, bağlayan
deferens uzağa taşıyan
descendens inen
perforans delen
quadriceps dört başlı
simplex basit, yalın
triceps üç başlı

Sıfatlarda karşılaştırma dereceleri

Positivus	**Comparativus**	**Superlativus**
latus, -a, -um	latior, -ius	latissimus, -a, -um
magnus, -a, -um	major, -ius	maximus, -a, -um
parvus, -a, -um	minor, -us	minimus, -a, -um
superius, -a, -um	superior, -ius	supremus, -a, -um


m. teres major
m. teres minor
costa VI
m. splenius cervicis
fascia thoracolumbalis
m. latissimus dorsi
vertebra thoracica XII
vertebra lumbalis I
crista iliaca
trigonum lumbale, m. obliquus internus abdominis
fascia glutaea
m. glutaeus medius
m. piriformis
n. ischiadicus


fascia glutaea
vertebra lumbalis V, proc. spinosus
spina iliaca post. sup.
bursa mucosa subcutanea sacralis
m. glutaeus maximus
bursa coccygea subcutanea
lig. sacrotuberale et tuber ischiadicum, m. glutaeus max.

Sayılar (Grekçe)

eis, mia, ev; mono- 1

duo; dis (di-) 2

treis, tria; tris (tri-) 3

tettares, tettara; terakis (tetra-) 4

pente; pentakis (penta-) 5

hex (hexa-) 6

hepta (hepta-) 7

octô (octa-) 8

ennea 9

deca (deca-) 10

endeca 11

dodeca 12

Sayılar (Latince)

1- unus, una, unum

2- duo, duae, duo

3- tres, tres, tria

4- quattuor

5- quinque

6- sex

7- septem

8- octo

9- novem

10- decem

11- undecim

12- duodecim

N. octavus

Duodenum

SIFAT TAMLAMASI

Bir sıfat, bir ismi niteleyecekse ismin cins özelliğini taşımak zorundadır

Örnek

Musculus longus

Musculus, -i (isim, Masc)

Longus, -a, -um (üç takılı bir sıfat)

Örnek

Arteria longa

Arteria, -ae (isim, fem)

Longus, -a, -um (üç takılı bir sıfat)

Örnek

Ductus hepaticus

Ductus, -us (isim, Masc)

Longus, -a, -um (üç takılı bir sıfat)

Örnek

Sella turcica

Sella, -ae (isim, Fem)

Turcicus, a, -um (üç takılı bir sıfat)

TEK TAKILI SIFAT ÖRNEKLERİ

TEK TAKILI SIFAT ÖRNEKLERİ

abducens (uzaklaştıran)

- Nervus abducens

TEK TAKILI SIFAT ÖRNEKLERİ

ascendens (yükselen, çıkan)

- Aorta ascendens
- Ramus ascendens

TEK TAKILI SIFAT ÖRNEKLERİ

descendens (inen)

- Ramus descendens

TEK TAKILI SIFAT ÖRNEKLERİ

biceps (iki başlı)

- Musculus biceps brachii
- Musculus biceps femoris

TEK TAKILI SIFAT ÖRNEKLERİ

triceps (üç başlı)

- Musculus triceps brachii

TEK TAKILI SIFAT ÖRNEKLERİ

quadriceps (dört başlı)

- Musculus quadriceps femoris

TEK TAKILI SIFAT ÖRNEKLERİ

communicans (birleştiren, bağlayan)

- Arteria communicans posterior
- Arteria communicans posterior
- Ramus communicans

TEK TAKILI SIFAT ÖRNEKLERİ

deferens (uzağa taşıyan)

- ductus deferens

TEK TAKILI SIFAT ÖRNEKLERİ

perforans (delen)

- Ramus perforans

TEK TAKILI SIFAT ÖRNEKLERİ

simplex (basit, yalın)

- Articulatio simplex

İKİ TAKILI SIFAT ÖRNEKLERİ

İKİ TAKILI SIFAT ÖRNEKLERİ

anterior, -ius (daha ön, daha öndeki)

- Musculus scalenus anterior
- Musculus helicis anterior

İKİ TAKILI SIFAT ÖRNEKLERİ

posterior, -ius (daha arka, daha arkadaki)

- Musculus scalenus posterior
- Musculus helicis posterior

İKİ TAKILI SIFAT ÖRNEKLERİ

brevis, -e (kısa)

- Musculus flexor pollicis brevis
- Os breve

İKİ TAKILI SIFAT ÖRNEKLERİ

communis, -e (ana, ortak, genel)

- Crus commune
- Arteria carotis communis

İKİ TAKILI SIFAT ÖRNEKLERİ

distalis, -e (merkezden uzak)

- Extremitas distalis

İKİ TAKILI SIFAT ÖRNEKLERİ

proximalis, -e (merkezden yakın)

- Extremitas proximalis

İKİ TAKILI SIFAT ÖRNEKLERİ

horizontalis, -e (yatay)

- Planum horizontale
-

İKİ TAKILI SIFAT ÖRNEKLERİ

inferior, -ius (alt, alttaki, daha alt daha alttaki)

- Nervus laryngeus inferior
- Membrum inferius

İKİ TAKILI SIFAT ÖRNEKLERİ

superficialis, -e (yüzeysel, yüzeydeki)

- Arteria temporalis superficialis

İKİ TAKILI SIFAT ÖRNEKLERİ

terminalis, -e (son)

- Filum terminale
- Linea terminalis

İKİ TAKILI SIFAT ÖRNEKLERİ

minor, -us (daha küük)

- Pelvis minor
-

ÜÇ TAKILI SIFAT ÖRNEKLERİ

ÜÇ TAKILI SIFAT ÖRNEKLERİ

longus, -a, -um (uzun)

Musculus flexor pollicis longus

Musculus longus colli

ÜÇ TAKILI SIFAT ÖRNEKLERİ

profundus, -a, -um (derin, derindeki)

- Arteria profunda brachii

ÜÇ TAKILI SIFAT ÖRNEKLERİ

accessorius, -a, -um (eklenti olan, yardımcı, ikincil)

- Nervus accessorius

SIFAT TAMLAMASI ÖRNEKLERİ

Örnek

Linea alba

Örnek

Linea alba

Linea, -ae (Fem.)

Albus, -a, um (Adj.)

Örnek

Systema alimentarium

Örnek

Systema alimentarium

Systema, -ae (Fem.)

Alimentarius, -a, um (Adj.)

Örnek

Lamina affixa

Örnek

Lamina affixa

Lamina, -ae (Fem.)

affixus, -a, um (Adj.)

Örnek

Collum anatomicum

Örnek

Collum anatomicum

Collum, -i (Neut.)

anatomicus, -a, um (Adj.)

Örnek

Corpus amygdaloideum

Örnek

Corpus amygdaloideum

Corpus, -oris (Neut.)

amygdaloideus, -a, um (Adj.)

Örnek

Musculus anconeus

Örnek

Musculus anconeus

Musculus, -i (Masc.)

anconeus, -a, um (Adj.) (dirsek ile ilgili)

Örnek

Annulus fibrosus

Örnek

Annulus fibrosus

Annulus, -i (Masc.) (halka)

fibrosus, -a, um (Adj.) (fibröz)

Örnek

Linea anorectalis

Örnek

Linea anorectalis

linea, -ae (Fem.) (çizgi)

anorectalis, -e (Adj.) (anüs ve rektum ile ilgili)

Örnek

Pes anserinus

Örnek

Pes anserinus

pes, -pedis (Masc.) (ayak)

anserinus, -a, um (Adj.) (kaz benzeri)

Örnek

Bursa anserina

Örnek

Bursa anserina

Bursa, -ae (Fem.) (kese, torba)

anserinus, -a, um (Adj.) (kaz benzeri)

Örnek

Vena cephalica

Örnek

Vena cephalica

Vena, -ae (Fem.) (toplardamar)

cephalicus, -a, um (Adj.) (baş ile ilişkili)

Örnek

Antrum mastoideum

Örnek

Antrum mastoideum

Antrum, -i (Neut.) (Mağara, boşluk)

mastoideus, -a, um (Adj.) (meme benzeri)

Örnek

Eminentia arcuata

Örnek

Eminentia arcuata

Eminentia, -ae (Fem.) (yükseklik, kabartı)

arcuatus, -a, um (Adj.) (yassı)

Örnek

Linea aspera

Örnek

Linea aspera

Linea, -ae (Fem.) (çizgi)

asperus, -a, um (Adj.) (pürtüklü, kaba, sert)

Örnek

Tuba auditiva

Örnek

Tuba auditiva

Tuba, -ae (Fem.) (Tüp)

auditivus, -a, um (Adj.) (işitme ile ilgili)

Örnek

Auris media

Örnek

Auris media

Auris, -is (Fem.) (kulak)

medius, -a, um (Adj.) (orta)

Örnek

Vena azygos

Örnek

Vena azygos

Vena, -ae (Fem.) (Toplardamar)

azygos (Gr., Adj.) (a: zıtlık anlamı veren önek + zygos:çift) (tek)

Örnek

Vena basilica

Örnek

Vena basilica

Vena, -ae (fem., Nom) (toplardamar)

basilicus, -a, -um (adj.) (önemli, ulu, krala özgü)

Örnek

Valvula bicuspidalis

Örnek

Valvula bicuspidalis

Valvula, -ae (fem., Nom) (kapakçık)

bicuspidalis, -e (adj.) (iki cuspis şeklinde

cuspis: papaz şapkası)

Örnek

Foramen caecum

Örnek

Foramen caecum

Foramen, -inis (Neut., Nom) (delik)

caecus, -a, -um (adj.) (kör)

Örnek

Bulla ethmoidalis

Örnek

Bulla ethmoidalis

Bulla, -ae (fem., Nom) (kabarcık, kese)

ethmoidalis, -e (adj.) (ethmoid kemiğe ait)

Örnek

Capsula interna

Örnek

Capsula interna

Capsula, -ae (Fem., Nom) (kapsül)

internus, -a, -um (adj.) (iç tarafa ait)

Örnek

Trabecula carnea

Örnek

Trabecula carnea

Trabecula, -ae (Fem., Nom) (bölmecik, koloncuk)

carneus, -a, -um (adj.) (etsi, etli)

Örnek

Corpus cavernosus

Örnek

Corpus cavernosus

Corpus, -oris (Neut., Nom) (gövde)

cavernosus, -a, -um (adj.) (boşluklu, oyuklu)

Örnek

Centrum tendineum

Örnek

Centrum tendineum

Centrum, -i (Neut., Nom) (Merkez)

tendineus, -a, -um (adj.) (tendinöz)

Örnek

Vena cava

Örnek

Vena cava

Vena, -ae (Fem., Nom) (Toplardamar)

cavus, -a, -um (adj.) (boş, boşluklu)

Örnek

Ligamentum cruciatum

Örnek

Ligamentum cruciatum

Ligamentum, -i (Neut., Nom) (ligament)

cruciatus, -a, -um (adj.) (çapraz, haç şeklinde)

Örnek

Fascia cribrosa

Örnek

Fascia cribrosa

Fascia, -ae (Fem., Nom) (Sargı, örtü)

cribrosus, -a, -um (adj.) (delikli)

Örnek

Cuspis anterior

Örnek

Cuspis anterior

Cuspis, -idis (Fem., Nom) (Papaz şapkası)

anterior (adj.) (öndeki)

Örnek

Nervus cutaneus

Örnek

Nervus cutaneus

Nervus, -i (masc., Nom) (Sinir)

cutaneus, -a, -um (adj.) (deri ile ilgili)

Örnek

Ductus cysticus

Örnek

Ductus cysticus

Ductus, -us (masc., Nom) (Kanal)

cysticus, -a, -um (adj.) (kese ile ilgili)

Örnek

Gyrus dentatus

Örnek

Gyrus dentatus

Gyrus, -i (masc., Nom) (Kıvrım)

dentatus, -a, -um (adj.) (dişli)

Örnek

Musculus deltoideus

Örnek

Musculus deltoideus

Musculus, -i (masc., Nom) (Kas)

deltoideus, -a, -um (adj.) (delta harfi şeklinde)

Örnek

Ligamentum deltoideum

Örnek

Ligamentum deltoideum

Ligamentum, -i (Neut., Nom) (Ligament)

deltoideus, -a, -um (adj.) (delta harfi şeklinde)

Örnek

Musculus digastricus

Örnek

Musculus digastricus

Musculus, -i (masc., Nom) (Kas)

digastricus, -a, -um (adj.) (iki karınlı)

Örnek

Digitus medius

Örnek

Digitus medius

Digitus, -i (Masc., Nom) (Parmak)

medius, -a, -um (adj.) (orta taraftaki)

Örnek

Palatum durum

Örnek

Palatum durum

Palatum, -i (Neut., Nom) (Damak)

durus, -a, -um (adj.) (sert)

Örnek

Nucleus emboliformis

Örnek

Nucleus emboliformis

Nucleus, -i (Masc., Nom) (çekirdek)

emboliformis, -e (adj.) (tıkaç şeklinde)

Örnek

Enuresis nocturna

Örnek

Enuresis nocturna

Enuresis, -is (Fem., Nom) (idrar kaçırma)

nocturnus, -a, -um (adj.) (gece)

Örnek

Regio epigastrica

Örnek

Regio epigastrica

Regio, -onis (Fem., Nom) (bölge, alan)

epigastricus, -a, -um (adj.) (midenin üstü)

Örnek

Processus xiphoideus

Örnek

Processus xiphoideus

Processus, -us (Masc., Nom) (çıkıntı)

xiphoideus, -a, -um (adj.) (kılıç şeklinde)

Örnek

Fascia lata

Örnek

Fascia lata

Fascia, -ae (Fem., Nom) (sargı, örtü)

latus, -a, -um (adj.) (geniş)

Örnek

Papilla foliata

Örnek

Papilla foliata

Papilla, -ae (Fem., Nom) (meme başı)

foliata, -a, -um (adj.) (yaprak şeklinde)

Örnek

Formatio reticularis

Örnek

Formatio reticularis

Formatio, -onis (Fem., Nom) (oluşum)

reticularis, -e (adj.) (ağ şeklinde, retiküler)

Örnek

Funiculus spermaticus

Örnek

Funiculus spermaticus

Funiculus, -i (Fem., Nom) (Askı)

spermaticus, -a, -um (adj.) (sperma ile ilgili)

Örnek

Corpus geniculatum mediale

A13.3.03.026	Nodi splenici; Nodi lienales	Splenic nodes
A13.3.03.027	Nodi pancreaticoduodenales	Pancreaticoduodenal nodes
A13.3.03.028	Nodi superiores	Superior nodes
A13.3.03.029	Nodi inferiores	Inferior nodes
A13.3.03.030	Nodi hepatici	Hepatic nodes
A13.3.03.031	Nodus cysticus	Cystic node
A13.3.03.032	Nodus foraminalis	Node of anterior border of omental foramen
A13.3.03.033	Nodi mesenterici superiores	Superior mesenteric nodes
A13.3.03.034	Nodi juxtaintestinales	Juxta-intestinal mesenteric nodes
A13.3.03.035	Nodi superiores centrales	Central superior mesenteric nodes

A14.1.04.209	Nucleus cuneatus accessorius	Accessory cuneate nucleus
A14.1.04.210	Nucleus precuneatus accessorius	Preaccessory cuneate nucleus; Cell group X
A14.1.04.211	Nucleus spinalis nervi trigemini {vide etiam paginam 113}	Spinal nucleus of trigeminal nerve {see also page 113}
A14.1.04.212	Pars caudalis	Caudal part
A14.1.04.213	Subnucleus zonalis	Zonal subnucleus
A14.1.04.214	Subnucleus gelatinosus	Gelatinous subnucleus
A14.1.04.215	Subnucleus magnocellularis	Magnocellular subnucleus
A14.1.04.216	Pars interpolaris	Interpolar part
A14.1.04.217	Nucleus retrotrigeminalis	Retrotrigeminal nucleus
A14.1.04.218	Nucleus retrofacialis	Retrofacial nucleus
A14.1.04.219	Complexus olivaris inferior; Nuclei olivares inferiores	Inferior olivary complex

A14.1.06.302	Nucleus nervi oculomotorii	Nucleus of oculomotor nerve
A14.1.06.303	Nuclei accessorii nervi oculomotorii	Accessory nuclei of oculomotor nerve
A14.1.06.304	Nuclei viscerales; Nuclei autonomici	Visceral nuclei; Autonomic nuclei
A14.1.06.305	Nucleus anteromedialis	Anterior medial nucleus; Ventral medial nucleus
A14.1.06.306	Nucleus dorsalis	Posterior nucleus; Dorsal nucleus
A14.1.06.307	Nucleus interstitialis	Interstitial nucleus
A14.1.06.308	Nucleus precommissuralis centralis	Central precommissural nucleus
A14.1.06.309	Nucleus commissurae posterioris	Nucleus of posterior commissure
A14.1.06.310	Pars ventralis	Ventral subdivision
A14.1.06.311	Pars interstitialis	Interstitial subdivision
A14.1.06.312	Pars dorsalis	Dorsal subdivision
A14.1.06.313	Nucleus interpeduncularis	Interpeduncular nucleus
A14.1.06.314	Nuclei accessorii tractus optici	Accessory nuclei of optic tract

A04.7.03.033	Lig. metatarsale transversum superficiale	Superficial transverse metatarsal ligament

A04.8.00.001	Vaginae tendinum et bursae	Tendon sheaths and bursae
	Nomina generalia	*General terms*
A04.8.01.001	Bursa subcutanea	Subcutaneous bursa
A04.8.01.002	Bursa submuscularis	Submuscular bursa
A04.8.01.003	Bursa subfascialis	Subfascial bursa
A04.8.01.004	Bursa subtendinea	Subtendinous bursa
A04.8.01.005	Vagina tendinis	Tendon sheath
A04.8.01.006	Stratum fibrosum; Vagina fibrosa	Fibrous sheath
A04.8.01.007	Stratum synoviale;vagina synovialis	Synovial sheath
A04.8.01.008	Mesotendineum	Mesotendon

A04.8.03.004	Bursa subacromialis	Subacromial bursa
A04.8.03.005	Bursa subdeltoidea	Subdeltoid bursa
A04.8.03.006	(Bursa musculi coracobrachialis)	(Coracobrachial bursa)
A04.8.03.007	Bursa subtendinea musculi infraspinati	Subtendinous bursa of infraspinatus
A04.8.03.008	Bursa subtendinea musculi subscapularis	Subtendinous bursa of subscapularis
A04.8.03.009	Bursa subtendinea musculi teretis majoris	Subtendinous bursa of teres major
A04.8.03.010	Bursa subtendinea musculi latissimi dorsi	Subtendinous bursa of latissimus dorsi
A04.8.03.011	Bursa subcutanea olecrani	Subcutaneous olecranon bursa