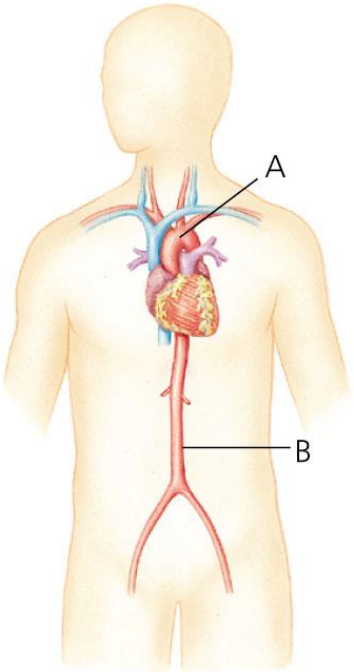
ANATOMIA HUMANA
ROTEIRO PRÁTICO DOS OSSOS

SISTEMA CIRCULATÓRIO

CORAÇÃO



1. CONFIGURAÇÃO EXTERNA:

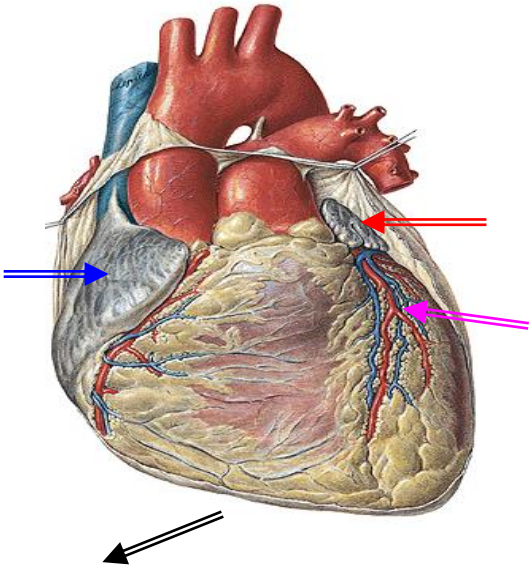
- FACES: DIAFRAGMÁTICA , ESTERNOCOSTAL, PULMONAR
- BASE
- ÁPICE DO CORAÇÃO (AC)

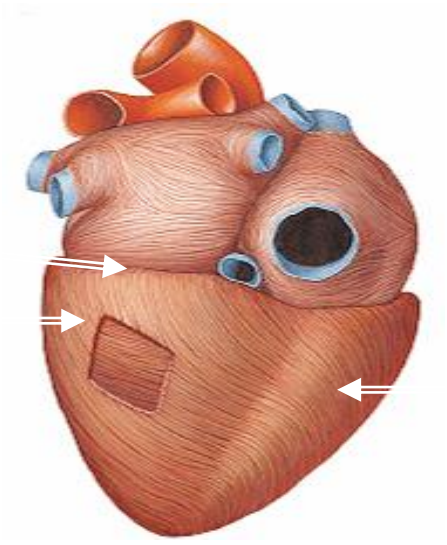
PERICÁRDIO:

- PERICÁRDIO SEROSO:
  - LÂMINA PARIETAL (LP)
  - LÂMINA VISCERAL (LV)

2. FACE ESTERNOCOSTAL:

- AURICULA DO ÁTRIO DIREITA
- AURICULA DO ÁTRIO ESQUERDO
- VENTRÍCULO DIREITO
- VENTRÍCULO ESQUERDO

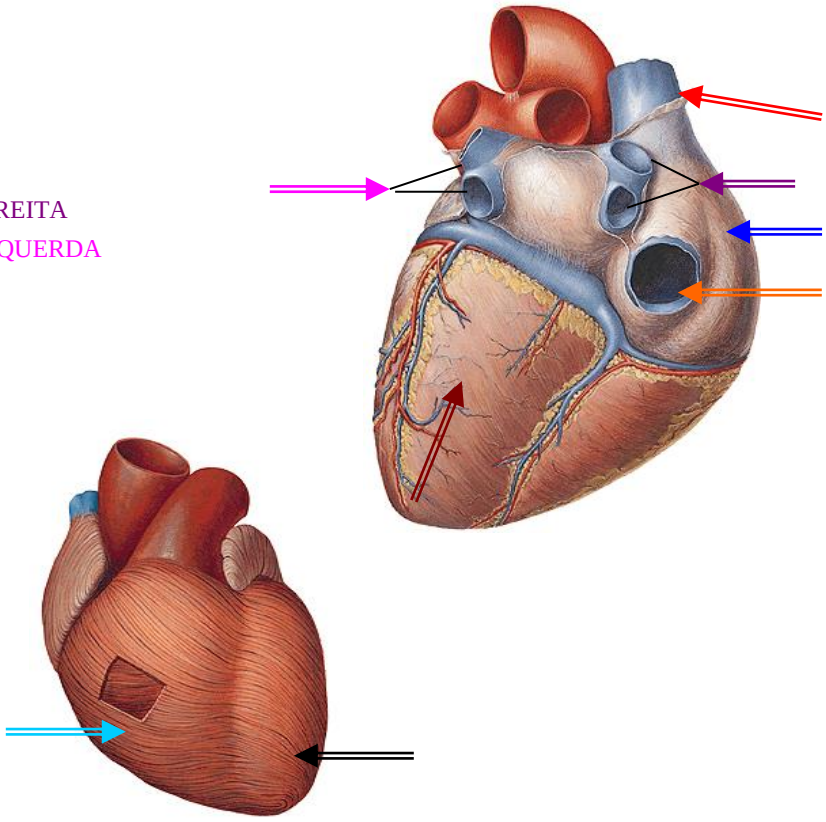




AC

3. FACE DIAFRAGMÁTICA:

- ÁTRIO DIREITO
  - VEIA CAVA SUPERIOR
  - VEIA CAVA INFERIOR
- ATRIO ESQUERDO
  - VEIAS PULMONARES DIREITA
  - VEIAS PULMONARES ESQUERDA
- A. CORONÁRIA DIREITA
- VENTRÍCULO DIREITO
- VENTRÍCULO ESQUERDO



4. CONFIGURAÇÃO INTERNA DO VENTRÍCULO DIREITO

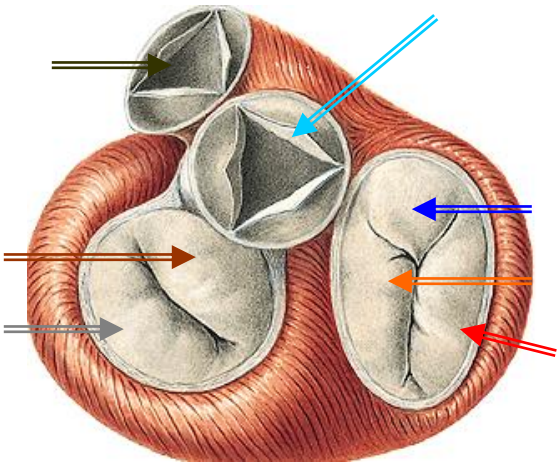
vALVA ATRIOVENTRICULAR DIREITA:
- VÁLVULA ANTERIOR
- VÁLVULA POSTRIOR
- VÁLVULA SEPTAL

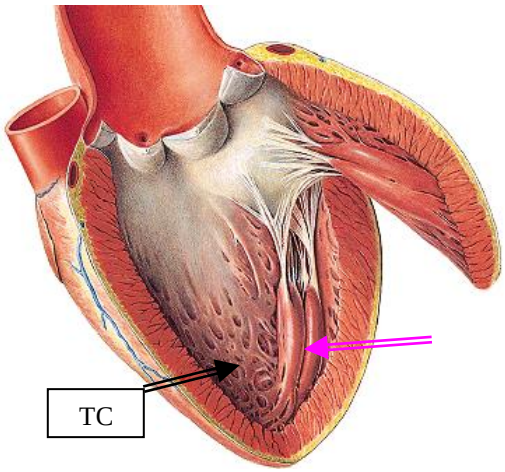
VALVA DO TRONCO PULMONAR

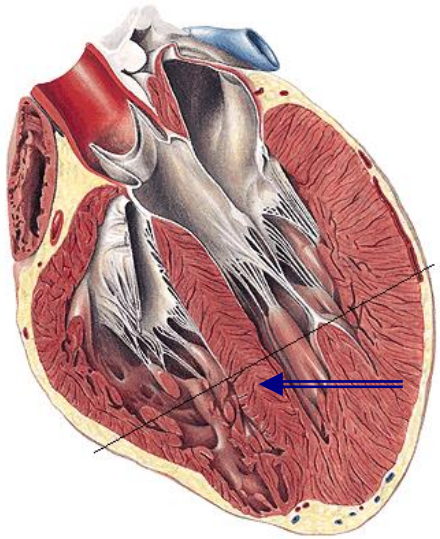
ESQUERDO

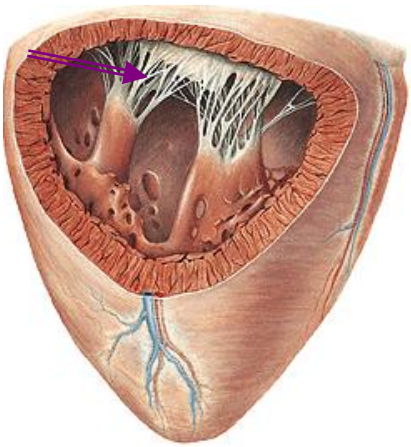
VAL VA ÁTRIOVENTRICULAR ESQUERDO :
- VÁLVULA ANTERIOR
- VÁLVULA POSTERIOR

VALVA DA A. AORTA

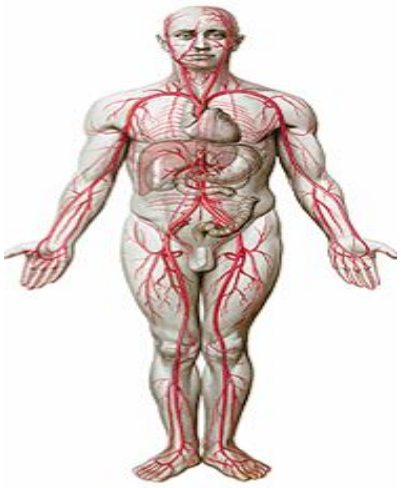








PRINCIPAIS ARTÉRIAS DO ORGANISMO HUMANO:



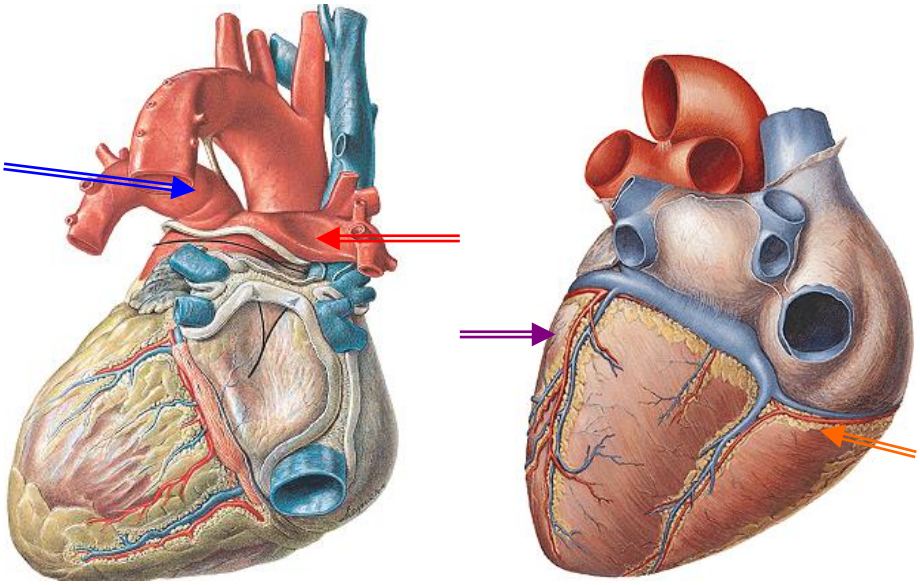
5. **TRONCO PULMONAR**

- ARTÉRIA PULMONAR ESQUERDA
- ARTÉRIA PULMONAR DIREITA

6. ARTÉRIA AORTA

PARTE ASCENDENTE DA AORTA

- A. CORONÁRIA DIREITA
- A. CORONÁRIA ESQUERDA



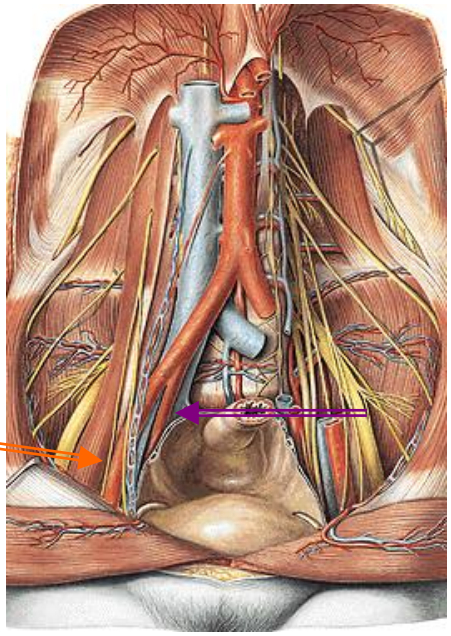
ARCO AÓRTICO 37

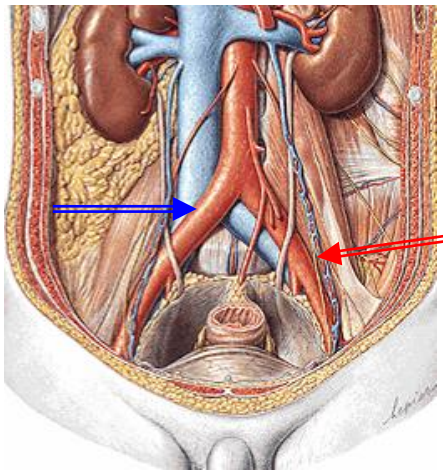
- TRONCO BRAQUIOCEFÁLICO
  - A. CÁROTIDA COMUM DIREITA
  - A. SUBCLÁVIA DIREITA
- A. CÁROTIDA COMUM ESQUERDA
- A. SUBCLÁVIA ESQUERDA



7.1.2 RAMOS TERMINAIS DA AORTA:

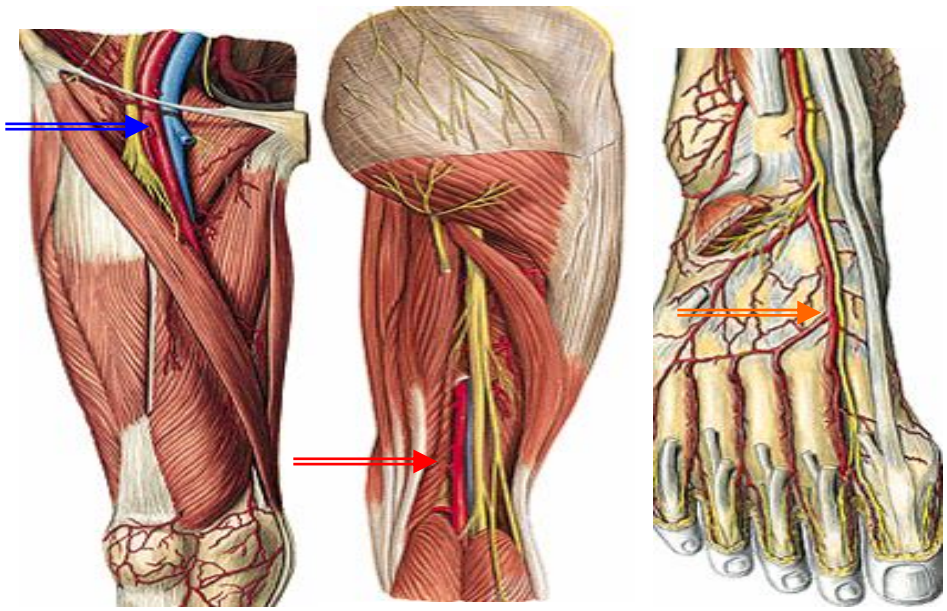
- A. ILÍACA COMUM DIREITA
  - A. ILÍACA INTERNA DIREITA
  - A. ILÍACA EXTERNA DIREITA
- A. ILÍACA COMUM ESQUERDA
  - A. ILÍACA INTERNA ESQUERDA
  - A. ILÍACA EXTERNA ESQUERDA





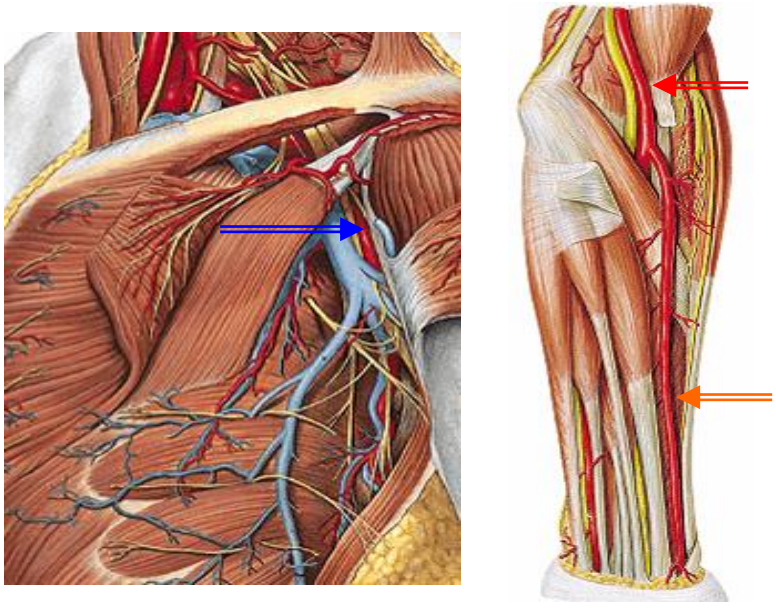
ARTÉRIAS DOS MEMBROS INFERIORES

- A. FEMORAL
- A. POPLÍTEA
- A. DORSAL DO PÉ



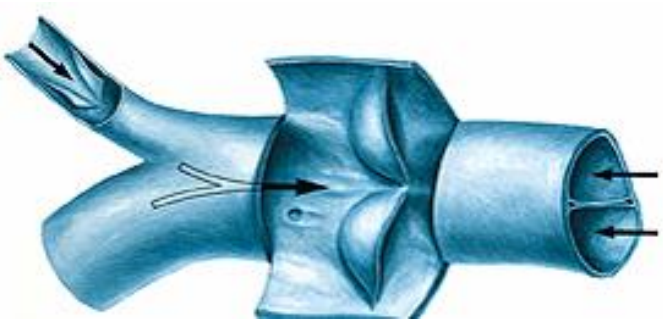
ARTÉRIAS DOS MEMBROS SUPERIORES

- A. AXILAR
- A. BRAQUIAL
- A. RADIAL

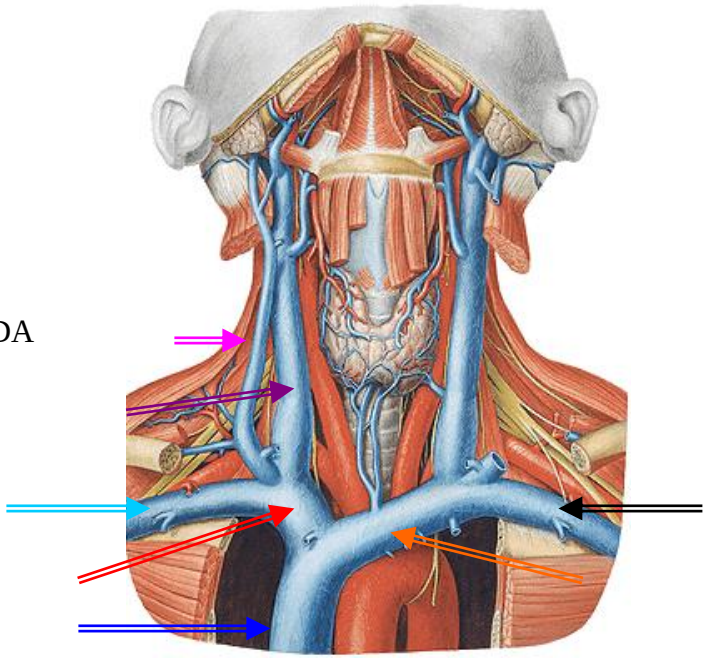


PRINCIPAIS VEIAS DO ORGANISMO HUMANO

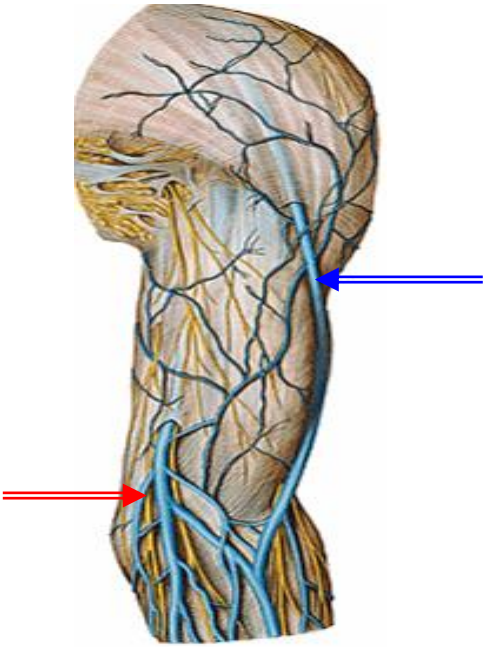




- V. CAVA SUPERIOR
- VEIA BRAIQUIOCEFÁLICA DIREITA
- VEIA BRAQUIOCEFÁLICA ESQUERDA
- VEIA JUGULAR INTERNA
- VEIA JUGULAR EXTERNA
- VEIA SUBCLÁVIA DIREITA E ESQUERDA



VEIAS DO MEMBRO SUPERIOR



- V. CEFÁLICA
- V. BASÍLICA
-

VEIAS DO MEMBRO INFERIOR

- V. SAFENA MAGNA
- V. SAFENA PARVA
- V. FEMORAL

