ANATOMIA HUMANA
ROTEIRO PRÁTICO DO SISTEMA DIGESTÓRIO

Canal Alimentar

Divisão:

Boca; faringe; esôfago; estômago; Intestino Delgado (Duodeno; Jejuno-íleo); Intestino Grosso (Ceco; Colo ascendente; Colo transverso; Colo descendente; Colo sigmóide; Reto), e **Glândulas Anexas**: Salivares (Parótida; Subamandibular e Sublingual); Fígado e Pâncreas.

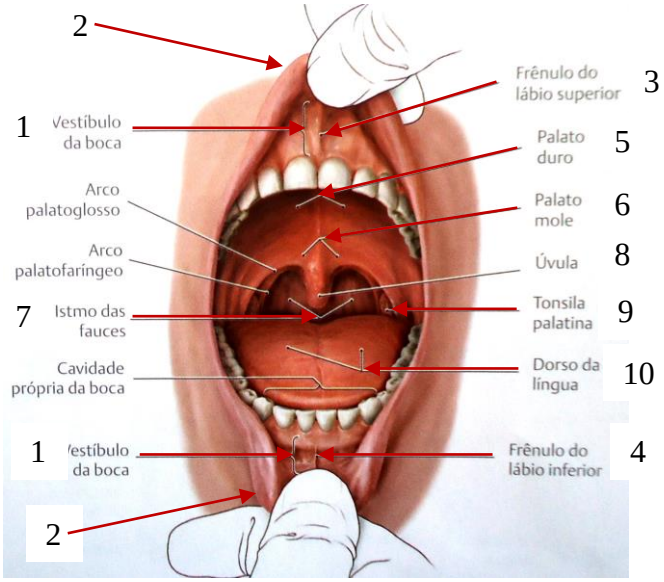
1. Boca

- **Vestíbulo da Boca (1):**
  Lábios da boca (2)
  Frênulo do lábio superior (3)
  Frênulo do lábio Inferior(4)

- **Cavidade Própria da Boca:**

  - Palato Duro (5)
  - Palato Mole (6)

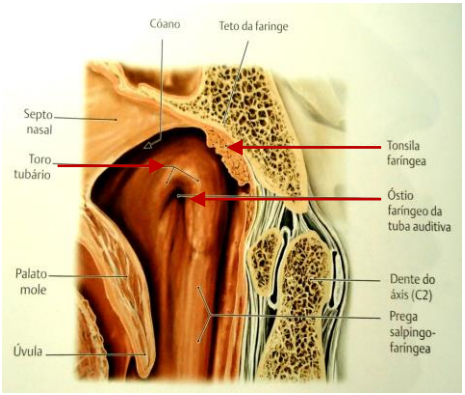
  Istmo das Fauces (7)
  Úvula palatina (8)
  Tonsila palatina (9)
  - Língua (10)



2. Faringe

- **Parte nasal da Faringe:**

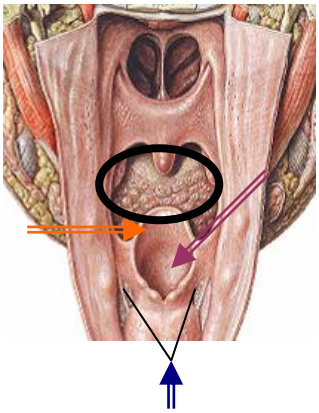
Óstio Faríngeo da Tuba Auditiva ;
Toro Tubário ;
Tonsila faríngea



- **Parte Oral da Faringe :**

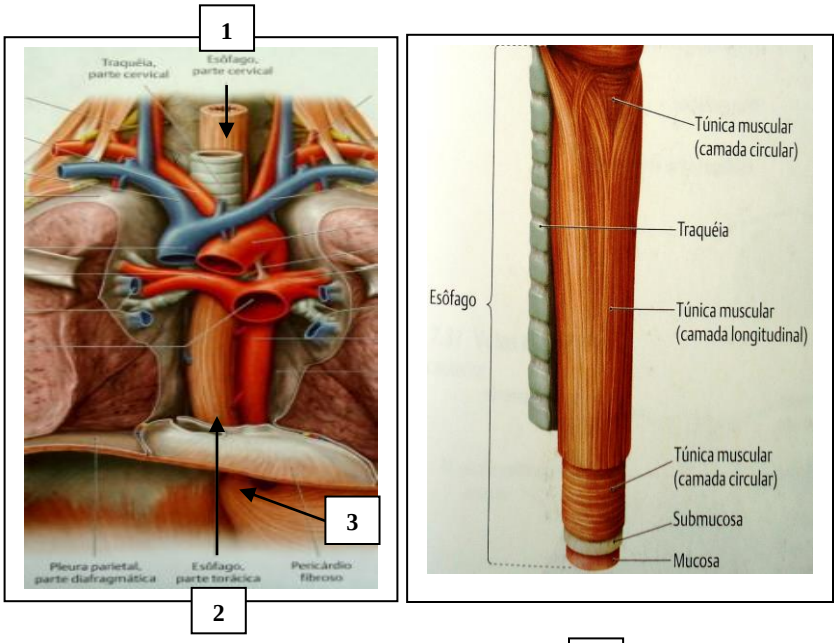
- **Parte Laríngea da Faringe:**

Cartilagem epiglótica ;
Adito da laringe ;
Recesso piriforme



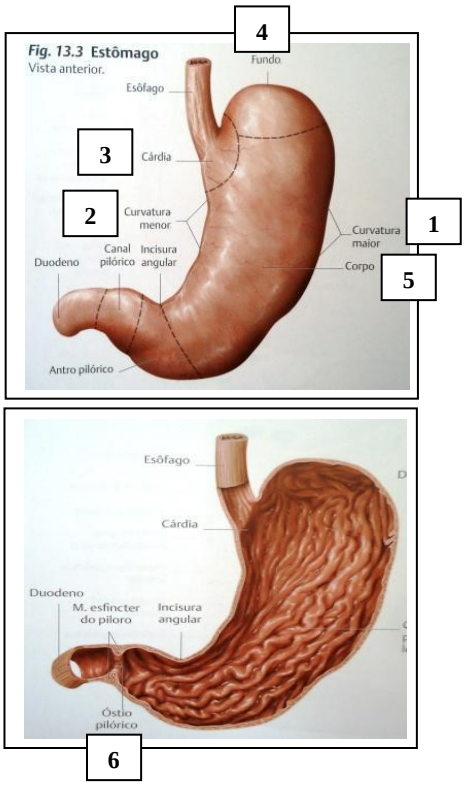
3. Esôfago

- **Parte cervical (1)**
- **Parte torácica (2)**
- **Parte abdominal (3)**



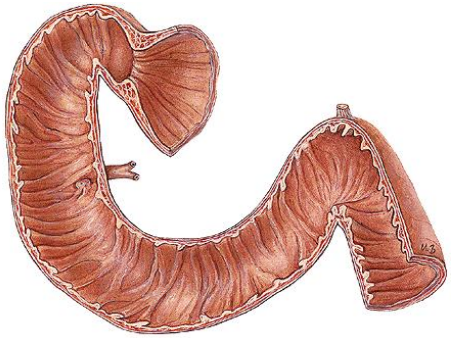
4. Estômago

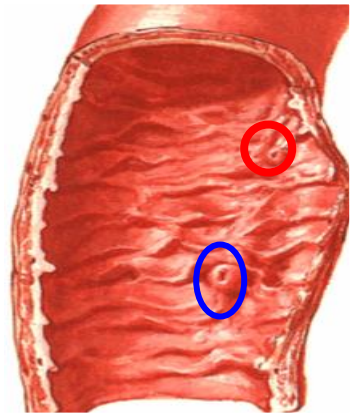
- Curvatura Maior (1)
- Curvatura Menor (2)
- Cárdia (3)
- Fundo Gástrico (4)
- Corpo Gástrico (5)
- Parte Pilórica
  - Piloro
    - Óstio Pilórico (6)

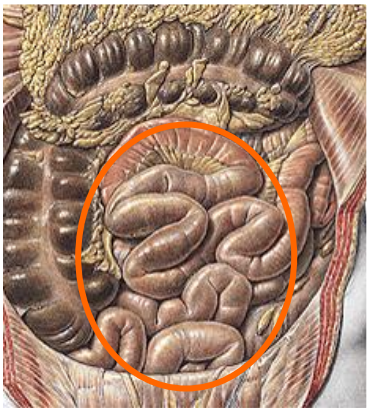


5. Intestino Delgado

- Duodeno :
  - Papila Maior do Duodeno
  - Papila Menor do Duodeno
- Jejuno-íleo

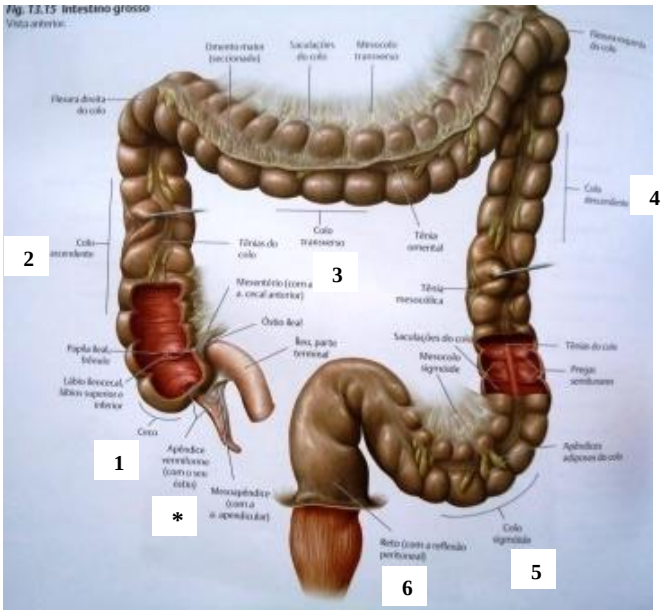






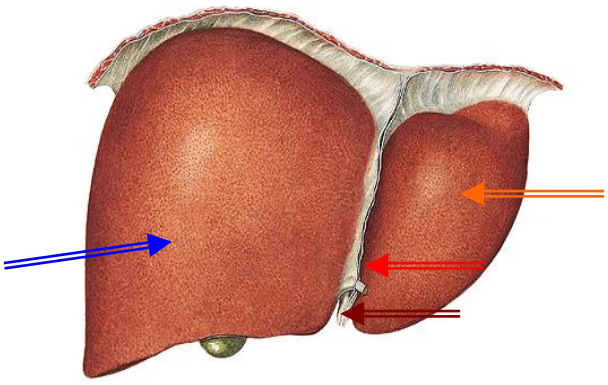
6. Intestino Grosso

- Ceco (1)
  - Apêndice Vermiforme (*)
- Colo Ascendente (2)
- Colo Transverso (3)
- Colo Descendente (4)
- Colo Sigmóide (5)
- Reto (6)
- Canal Anal (7)



Fígado

- Face Diafragmática
  - Lobo Direito
  - Ligamento Falciforme
  - Lobo Esquerdo
- Face Visceral
  - Lobo Direito
  - Lobo Esquerdo

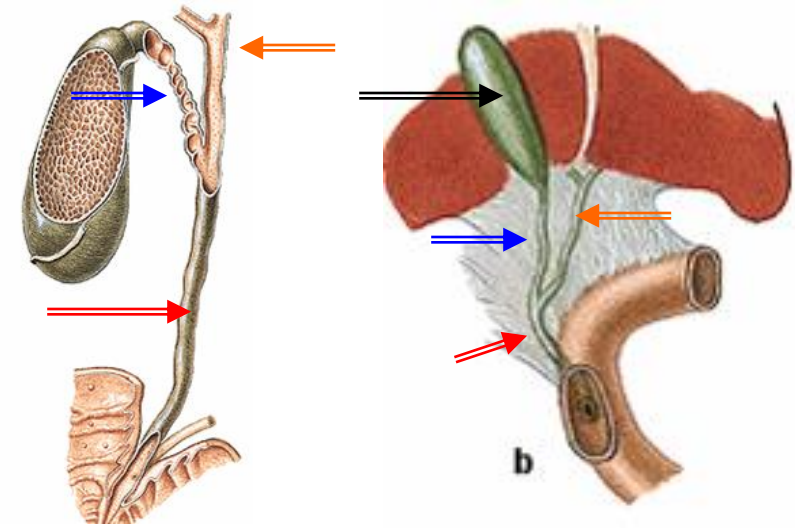


- Lobo Quadrado
- Lobo Caudado
  - Vesícula Biliar
  - Veia Cava Inferior
  - Ligamento Redondo do Fígado

7. **Vesícula Biliar**

   - Ducto Cistíco

8. **Ducto Colédoco**



9. **Pâncreas**

   - Cabeça do Pâncreas
   - Corpo do Pâncreas
   - Cauda do Pâncreas

