

இயேசுவின் திருமுகம்

The Holy Face of Jesus (After the Holy Shroud)



இயேசு அடக்கம் செய்யப்பட்ட விதம்

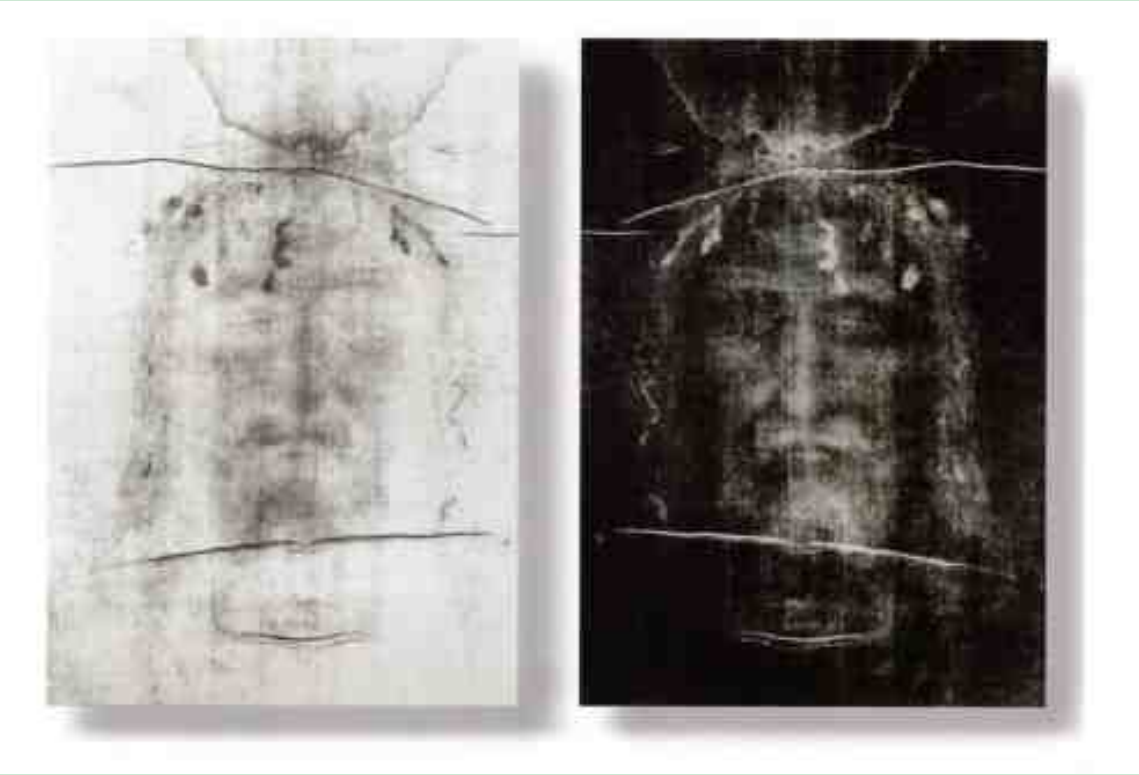
They folded him in a winding sheet
before they put him in the tomb



2002ம் ஆண்டுக்குப்பிறகு டூரின் நகரில்
மக்களின் வணக்கத்திற்கு வைக்கப்பட்ட
இயேசுவின் திருத்துகில்

Holy Shroud for Veneration at Turin

திருத்துகிலில் பதிவான இயேசுவின் திருக்காயங்கள்



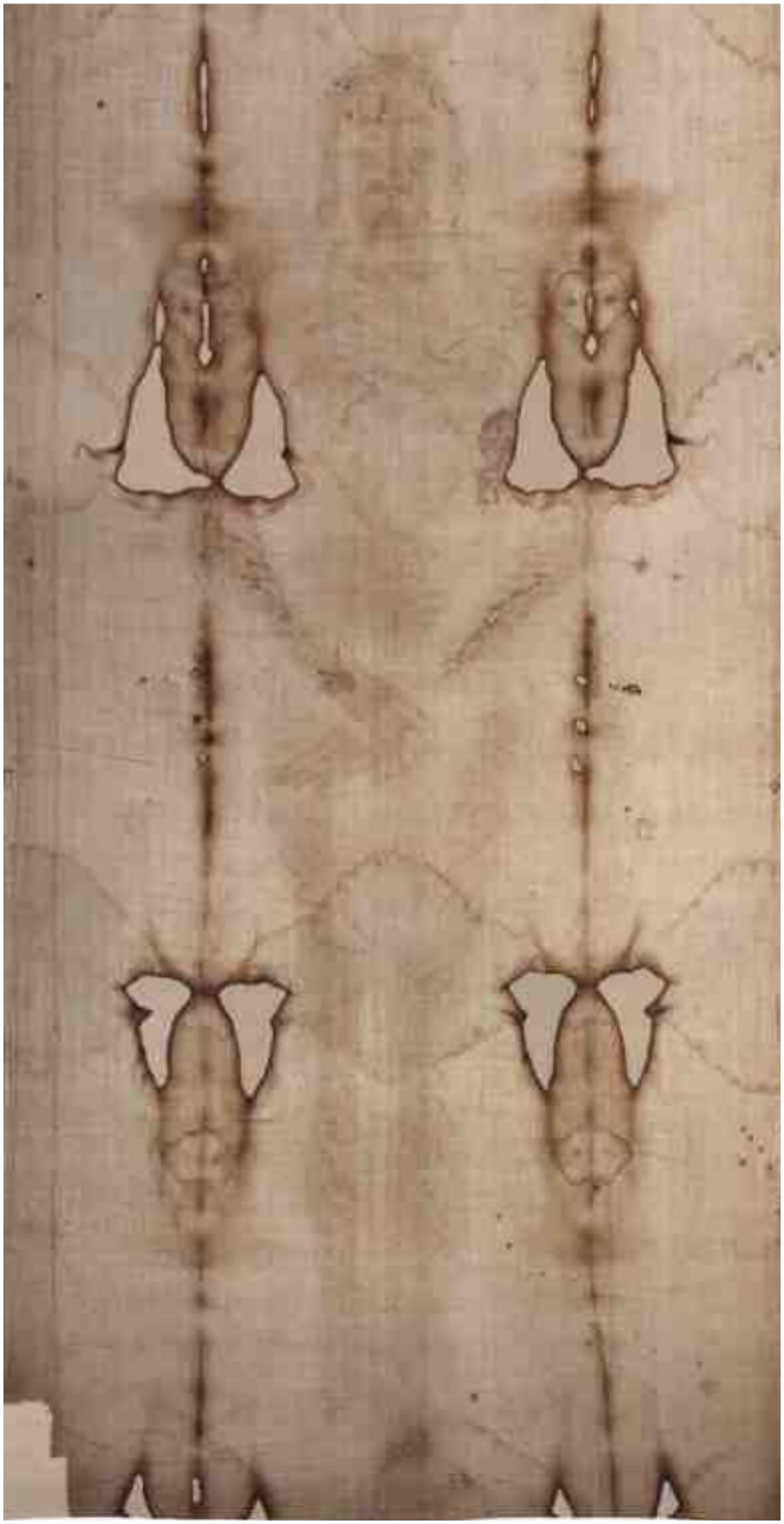
1931 மே திங்கள்

GUISEPPE ENRIE என்பவரால் எடுக்கப்பட்ட

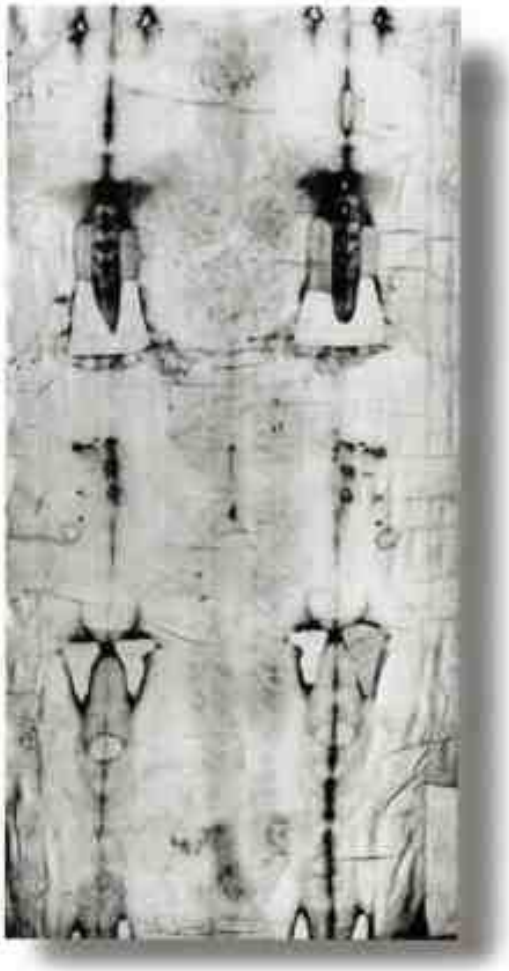
புகைப்படத்திலிருந்து இயேசுவின் முகத் தோற்றம்

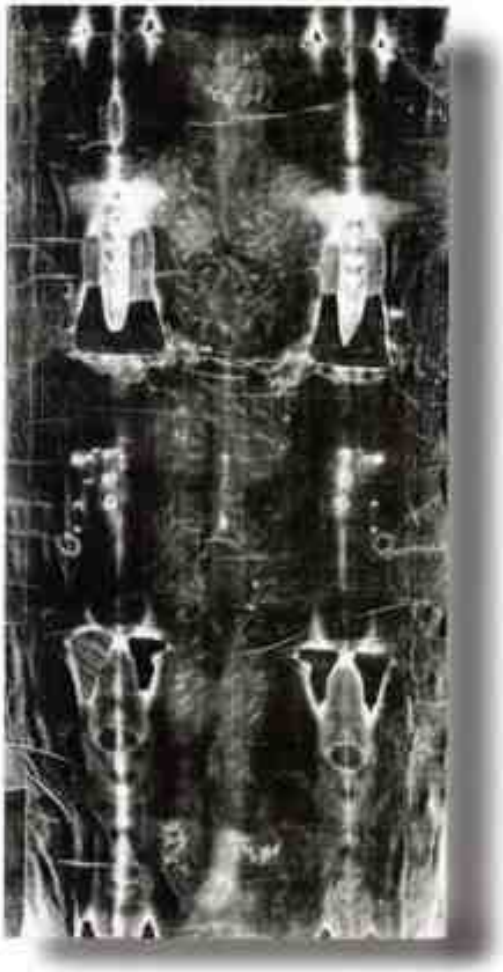
Photographed without glass reflections

Positive - Negative



இயேசுவின்முன்புறத் தோற்றம்





1931 மே திங்கள்

GUISEPPE ENRIE என்பவரால் எடுக்கப்பட்ட

புகைப்படத்திலிருந்து

இயேசுவின் பின்புற முழுத் தோற்றம்

Back section of the holy shroud

Positive - Negative



இயேசுவின் பின்புற முழுத் தோற்றம்

Back section of the holy shroud



ALDO GUERRESCHI என்பவரால் எடுக்கப்பட்ட
புகைப்படத்திலிருந்து இயேசுவின் 3D படம்

Three dimensional pictures of the face and chest



P. GASTINEAU என்பவரால் 1974ல் எடுக்கப்பட்ட
புகைப்படத்திலிருந்து இயேசுவின் முகம் 3D படம்

Pictures obtained with a monitor of a pc
processing VP8



HOME GROUND PHOTO மூலம் எடுக்கப்பட்ட 3D படம்

Three Dimensional pictures of front &back



3D-Ventral View of the Front Side



திருத்துகில் பாதுகாப்புக்குழு சரி செய்யப்பட்ட துணியை ஆய்வு செய்கிறது

Holy Shroud Committee





The Shroud of Turin:

Perspectives on a Multifaceted Enigma


August 14–17, 2008

The Blackwell Inn
and Conference Center
on the grounds of
The Ohio State University

Sponsored by:

Shroud Science
Internet Group

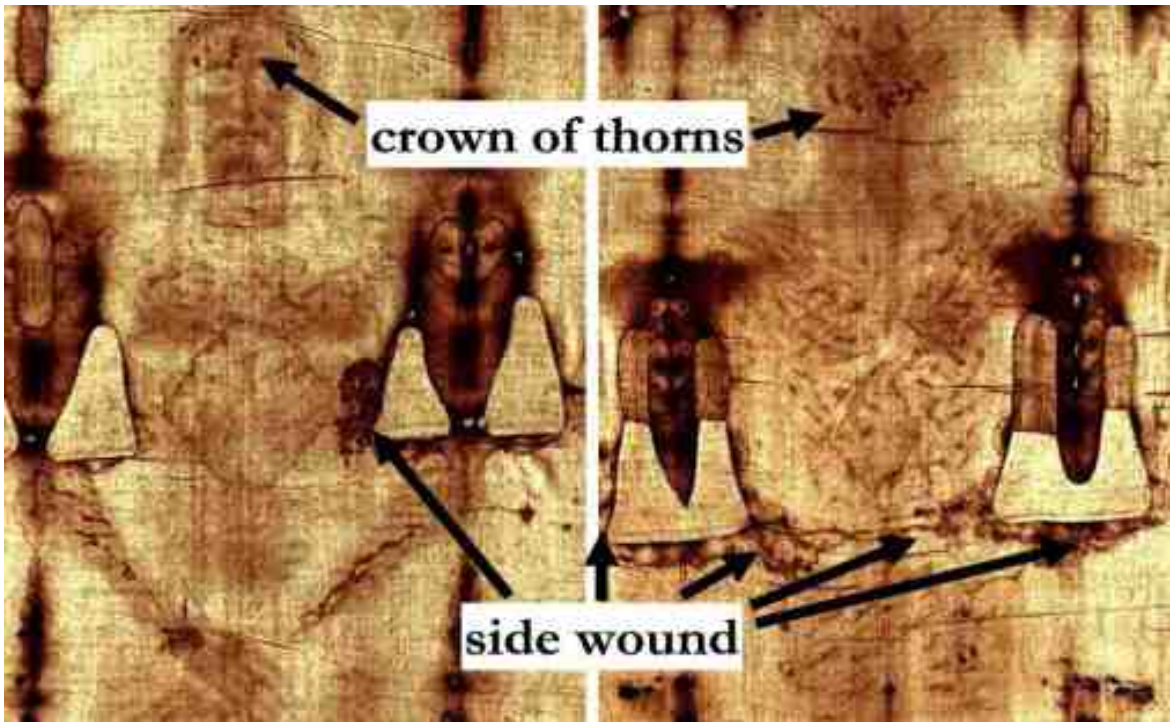


“என் கடவுளே என் கடவுளே ஏன் என்னைக் கைவிட்டீர்” (மாற் 15:34) என்று வருந்திய இயேசுவின் நெற்றியில் REVERTED 3 வடிவில் இரத்தநாளங்கள் வெடித்ததால் ஏற்பட்ட பெரிய இரத்தக்கறையும் மற்றும் சிரிய இரத்தக்கறைகளும்

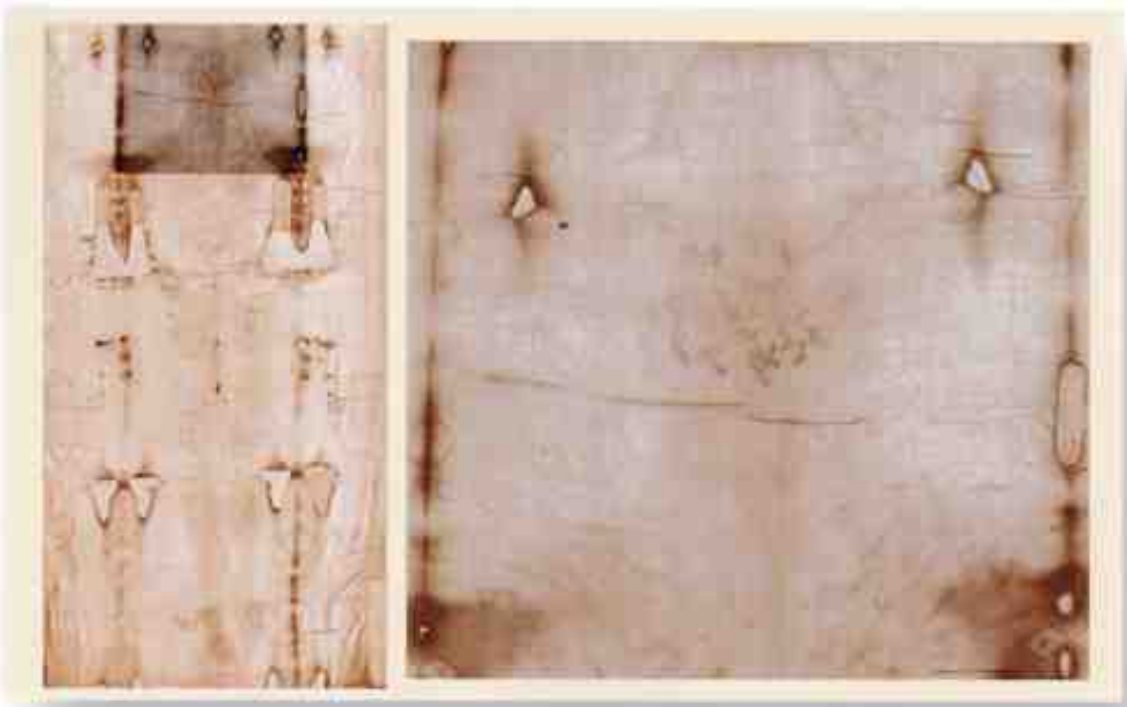
Bleeding on the forehead



Blood Stain on head area


Bloodstains from the crown of thorns and from the side wound



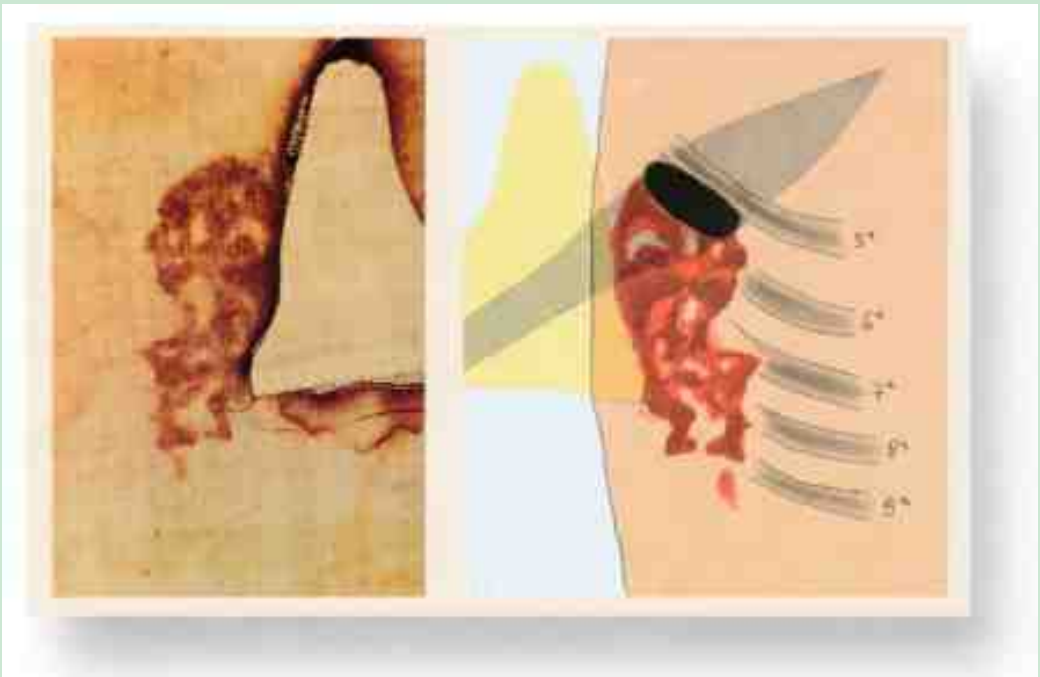
இயேசுவின் தலையில் முள்முடி அழுத்தப்பட்டதால் ஏற்பட்ட காயங்கள்

The thorns deeply inserted and damaged some parts of the occipital artery and some deep veins



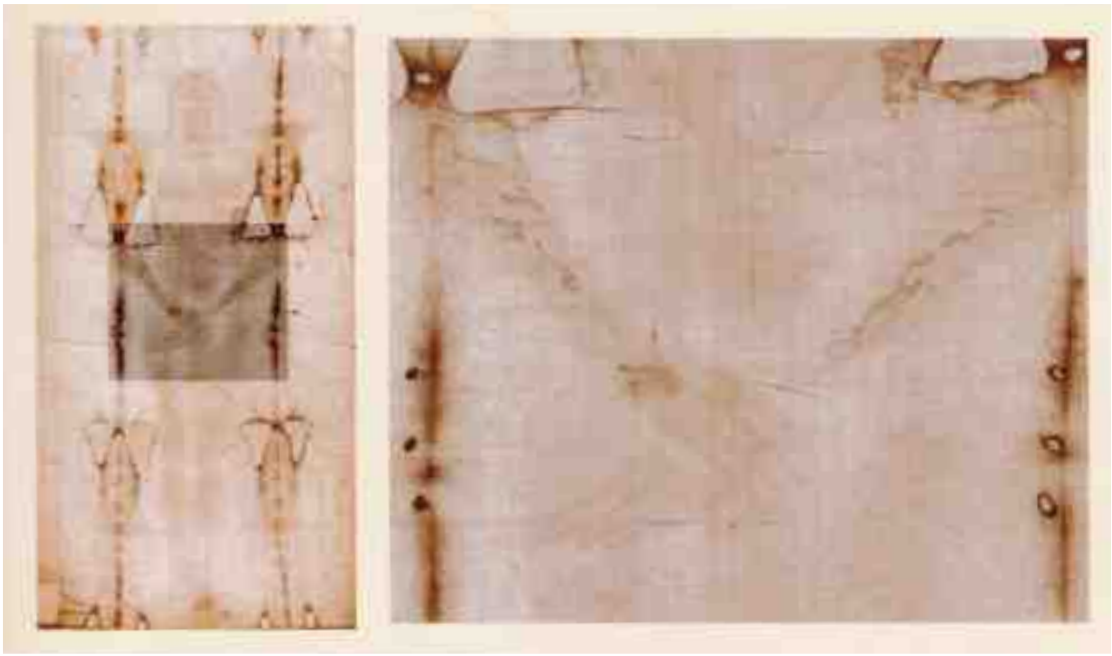
இயேசுவின் மார்பில் 5வது 6வது விலா எலும்புகளுக் கிடையே ஈட்டியால் குத்தப்பட்டதால் ஏற்பட்ட 6 செ.மீ நீளமும் 15 செ.மீ அகலமும் கொண்ட காயம்

The blood stain of the Chest 6 - 15 cm



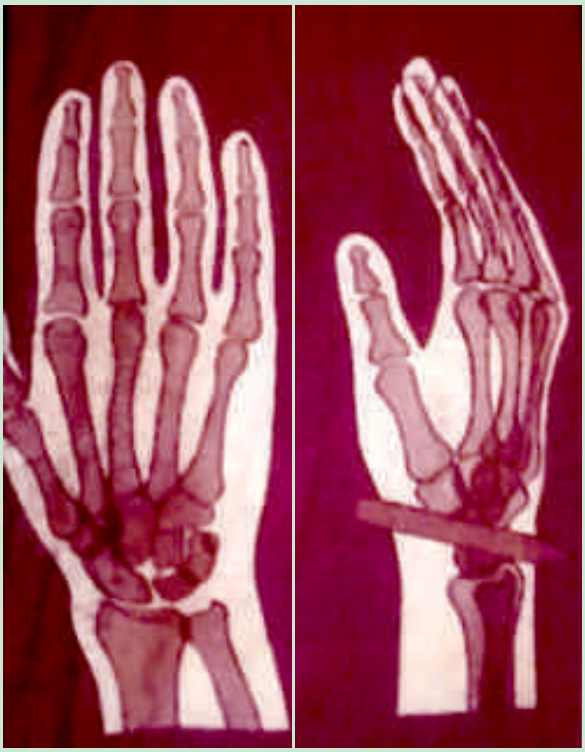
விலாக்காயத்தைப் பரிசோதித்த மூன்று இத்தாலிய விஞ்ஞானிகள் இயேசுவின் இரத்தத்தை AB வகை (AB Group) இரத்தம் என்பதை நிரூபித்தனர்.

The spear penetrated into the right Rib



இயேசுவின் மணிக்கட்டுகளில் (Wrist) ஆணி அடிக்கப்பட்டது என்பதை நிரூபிக்கும் படம்

Jesus was nailed not in the palm but at the base of his wrist



ஆணியால் அறையப்பட்ட
இயேசுவின் வலக்கரம்
The Right wrist of Jesus that was nailed



இயேசு சிலுவை சுமந்து சென்றபொழுது
மூன்றுமுறை கீழே விழுந்ததால்
முழங்காலில் ஏற்பட்ட பெரிய காயங்கள்

At the Knees' height, the biggest and the most evident stain oval shaped



இயேசுவின் வலதுபாதத்தில் ஆணி அறைந்ததால்
ஏற்பட்ட பெரிய காயம்

The interior part of the frontal print of the legs


ஆணியால் அறையப்பட்ட
இயேசுவின் வலது பாதம்

The Right foot of Jesus
that was nailed

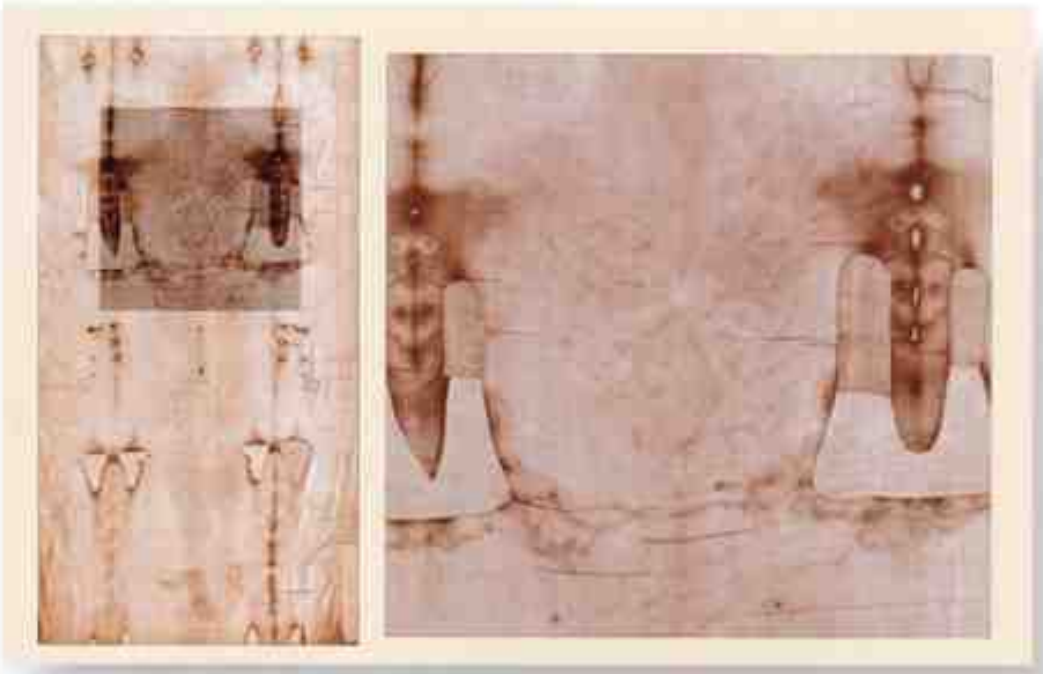


Nail through foot



9 அங்குல நீளமான ஆணி அறைந்ததால்
ஏற்பட்ட இடது பாதக் காயம்

The right foot left a complete imprint



உயரமான போர் வீரன் ஈயக் குண்டுகள் பொருத்திய சாட்டையால் அடித்ததால் ஏற்பட்ட 120க்கும் மேற்பட்ட முதுகுக்காயங்கள்

Numerous whip hits





குள்ளமான போர் வீரன் ஒருவனின் சாட்டை அடிகளால் ஏற்பட்ட இடுப்புப் பகுதி காயங்கள்

Numerous lesions on the back of febrile flagellation



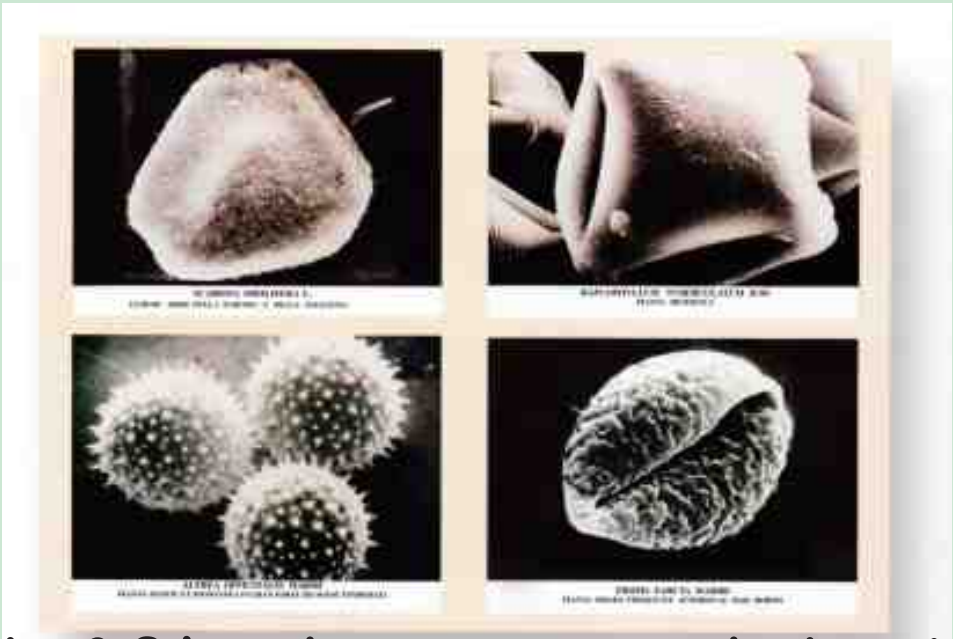


Jesus' Face Original and Painting



திருத்துகில் பயணித்த பல நாடுகளும்
மற்றும் இடங்களும்

Possible route made by the holy shroud



திருத்துகிலில் படிந்த பலநாட்டு மகரந்தத்துகள்கள்.
இதுபோன்ற 57 வகையான மகரந்ததுகள்கள்
துகிலில் உள்ளன.

Plants pollens of the middle east



1578ல் செப்டம்பர் 14ம் நாள் திருத்துகில்
வைக்கப்பட்ட இத்தாலியில் உள்ள டூரின் தேவாலயம்

Turin's Cathedral and the Holly Shroud Chapel



Shroud of Turin

